



# Anatomía Extremidad Superior

---

EDUARDO SOTO B.

EDUARDOSOTOKINE@GMAIL.COM

# Extremidad superior



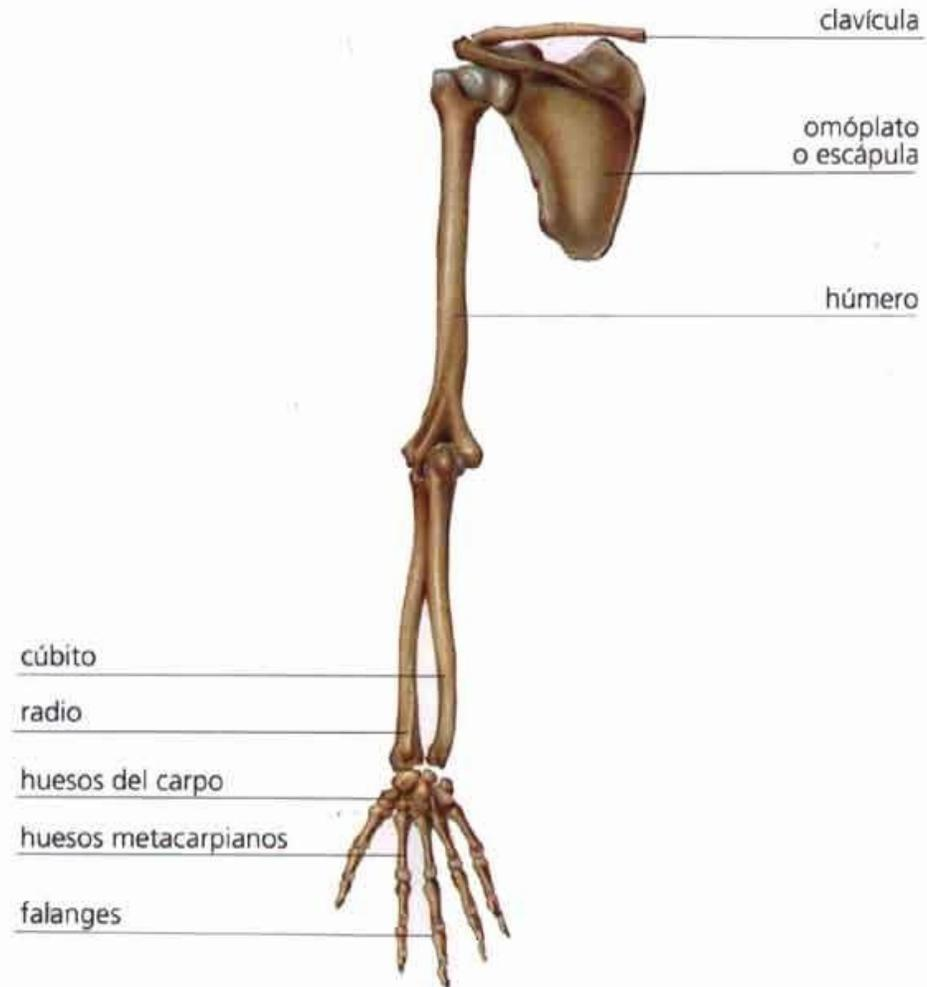

# Clavícula

---

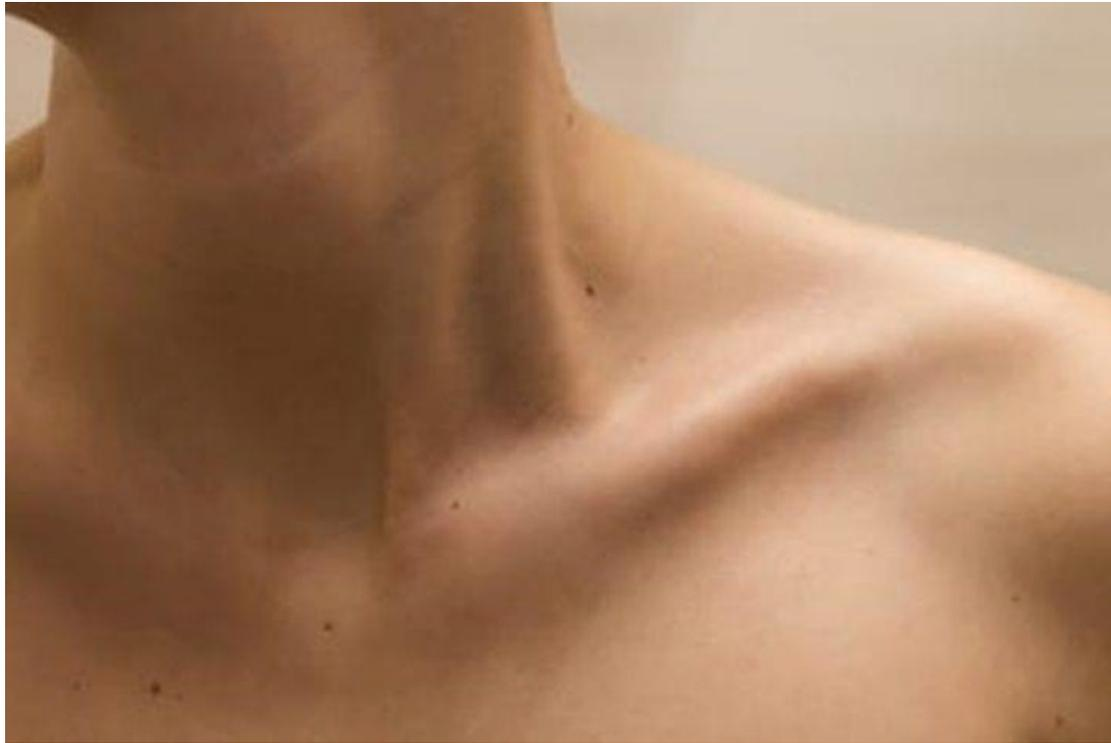

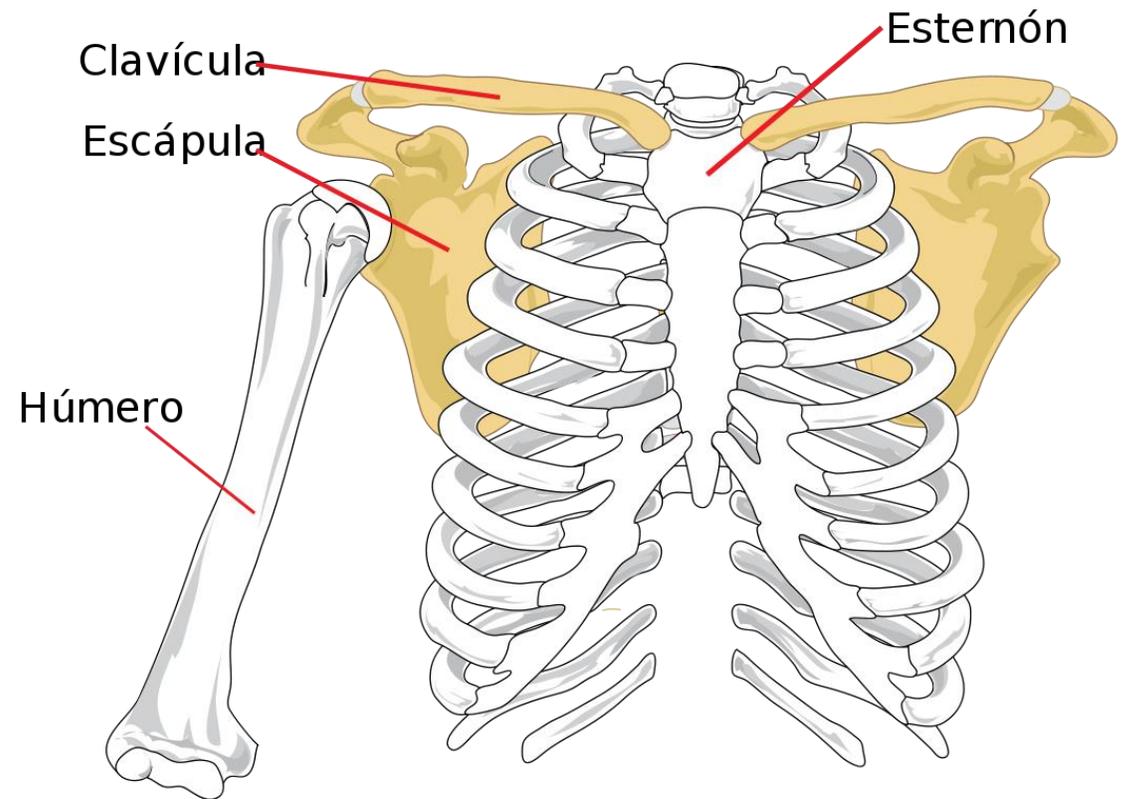

Vista frontal

## Clavícula derecha



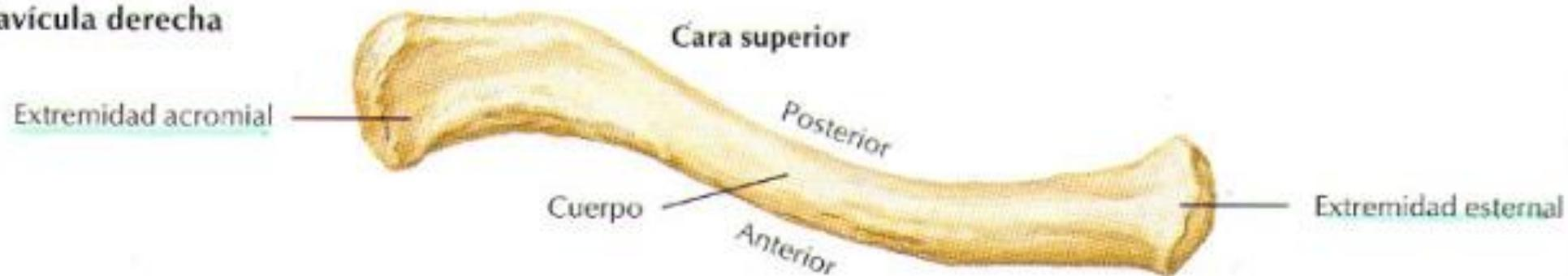

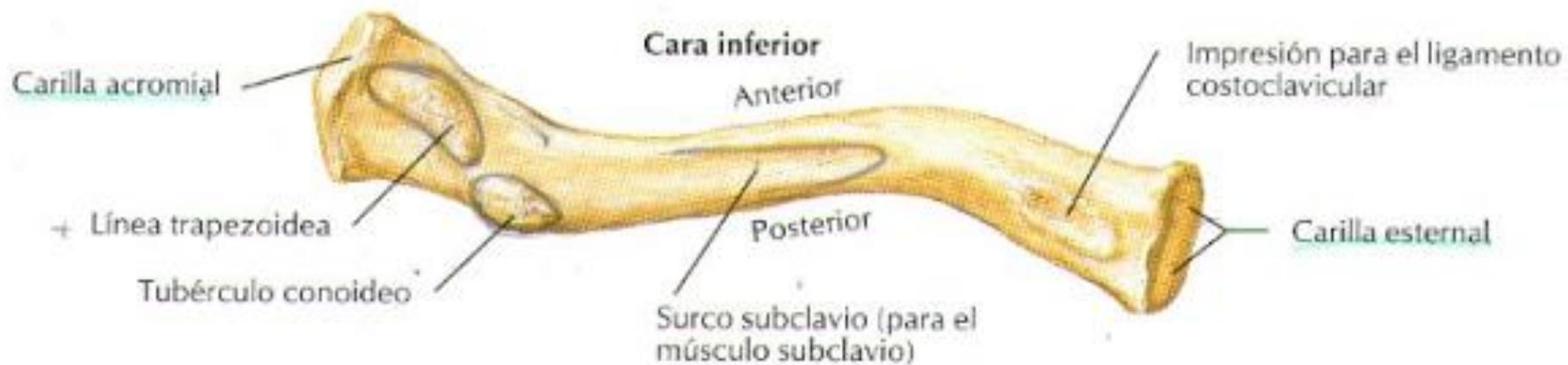

# Escápula

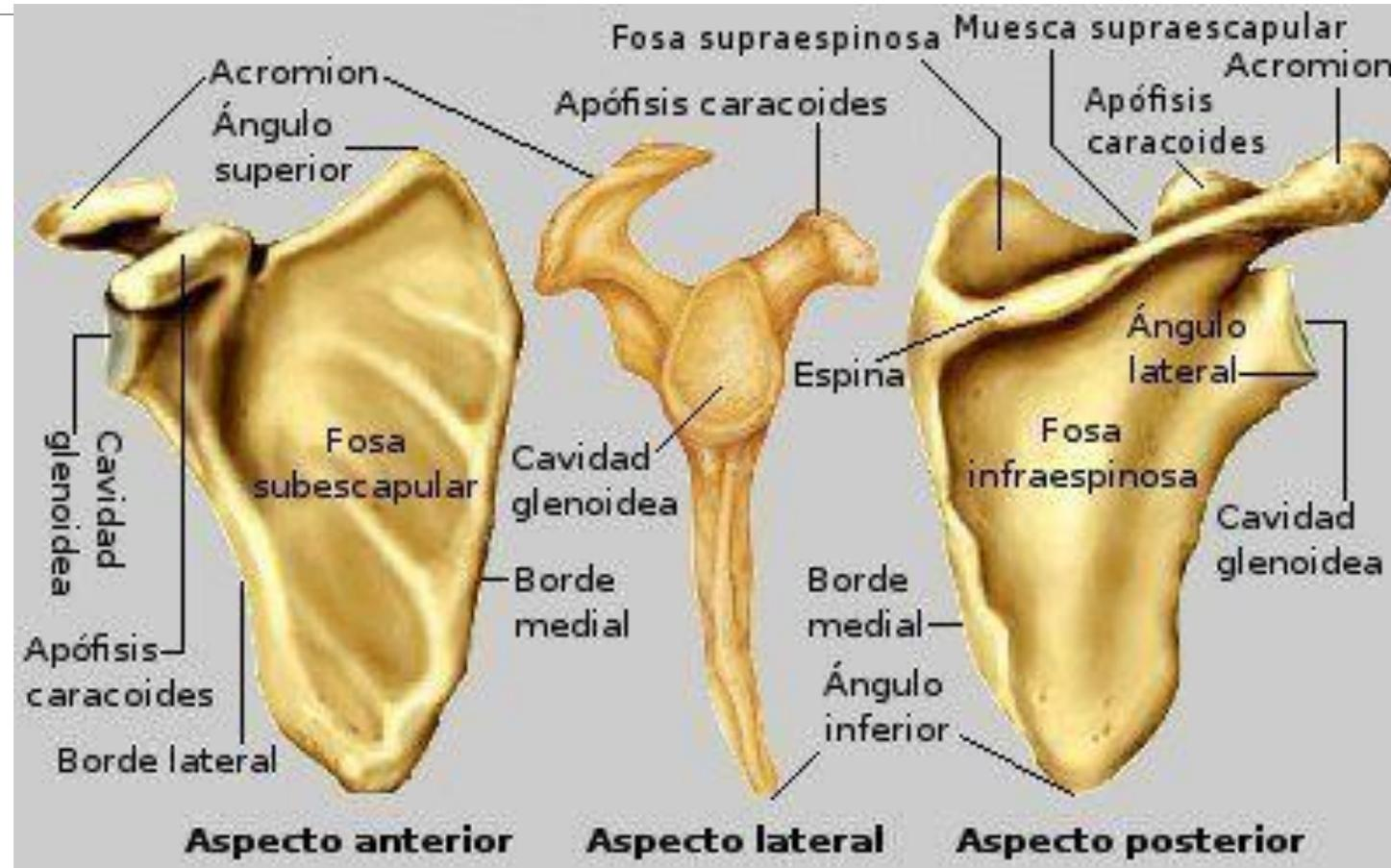

# Húmero

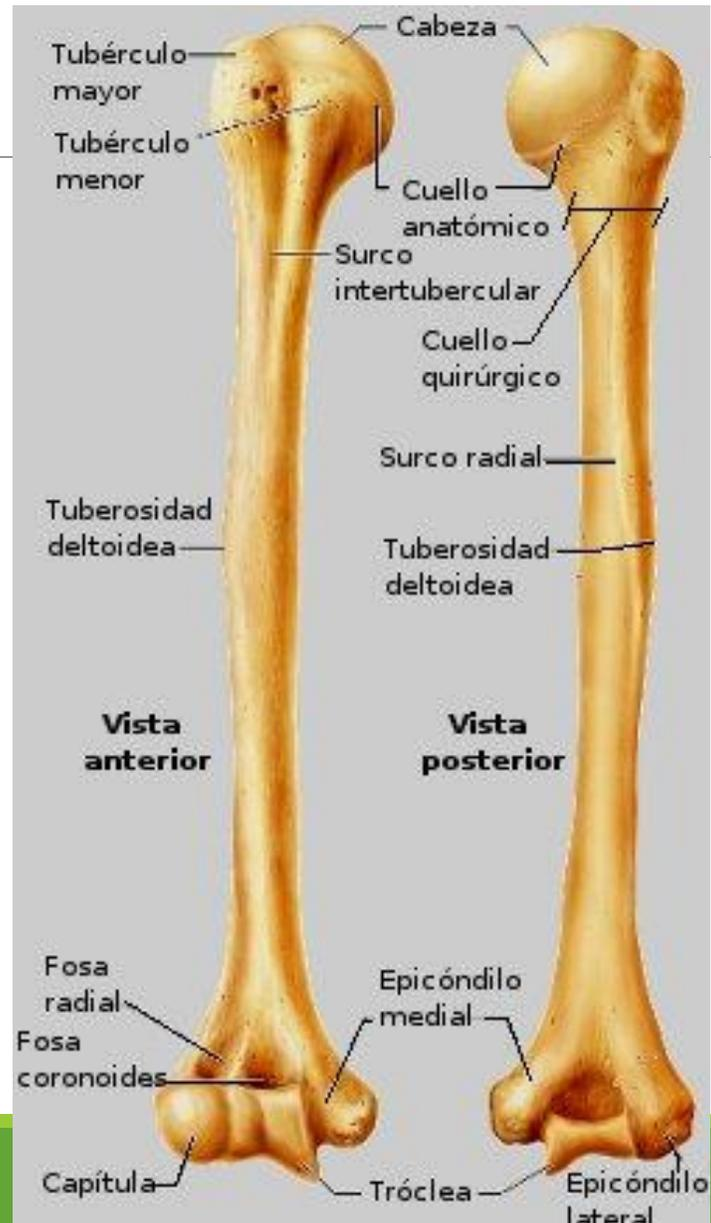

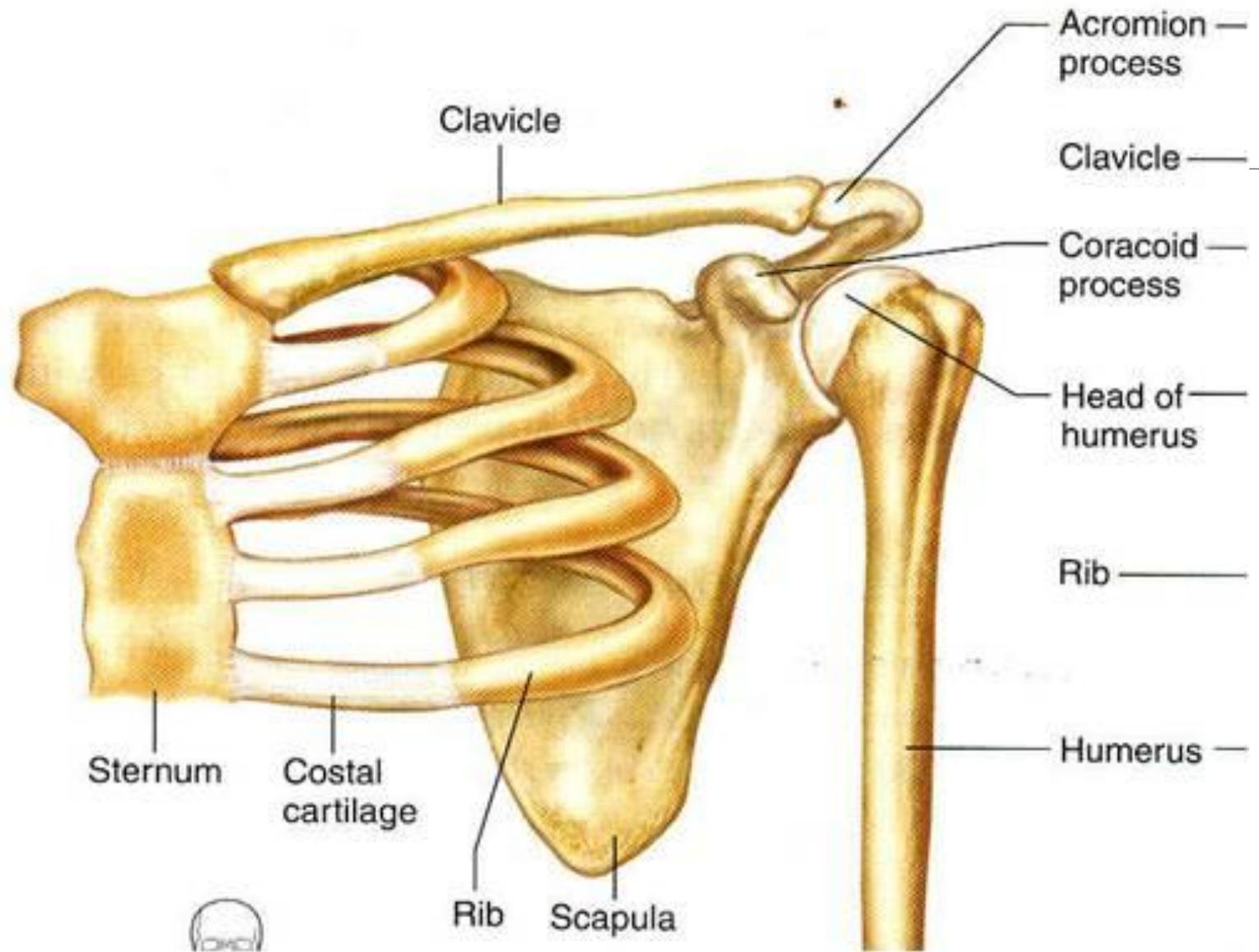

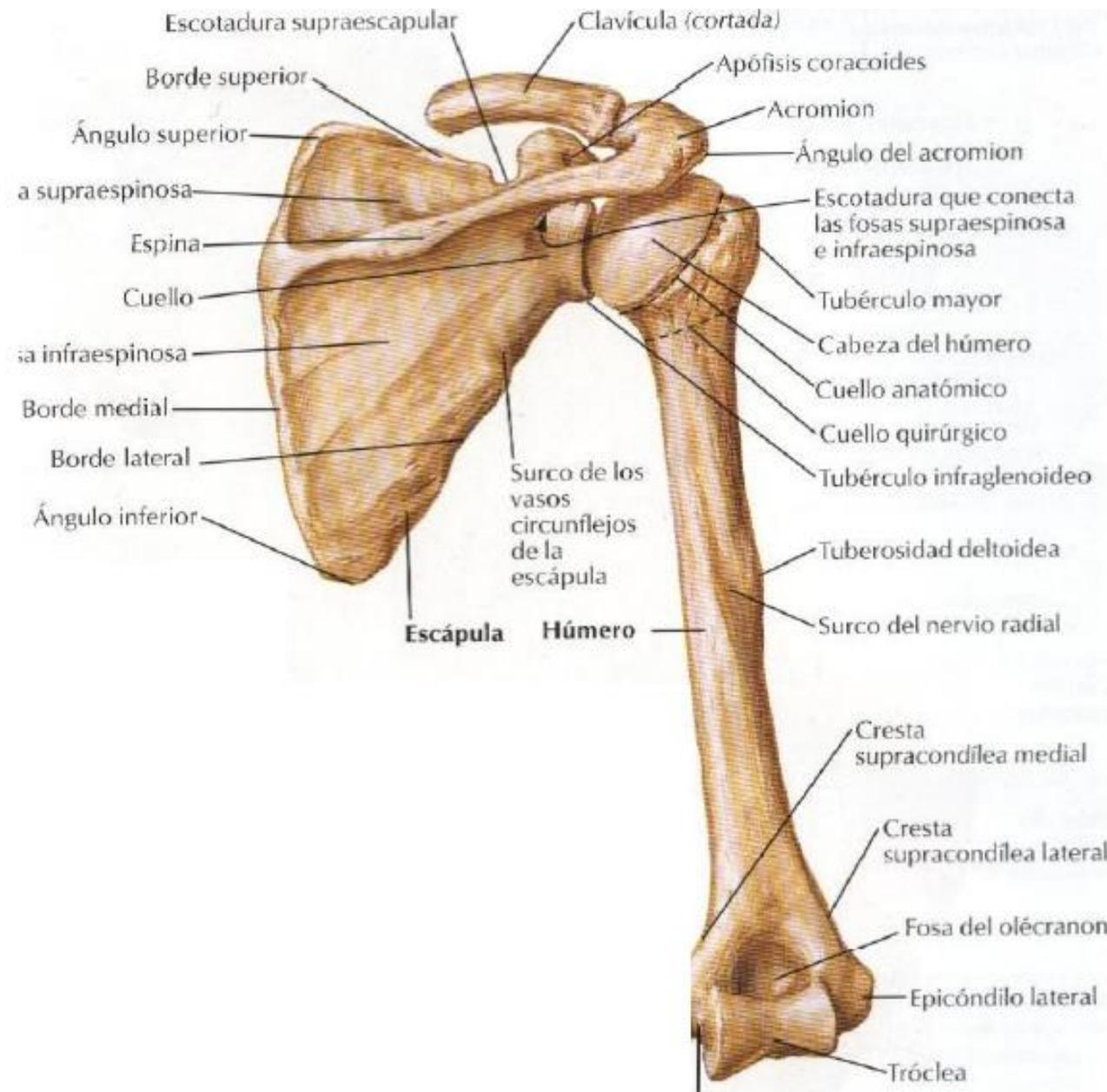

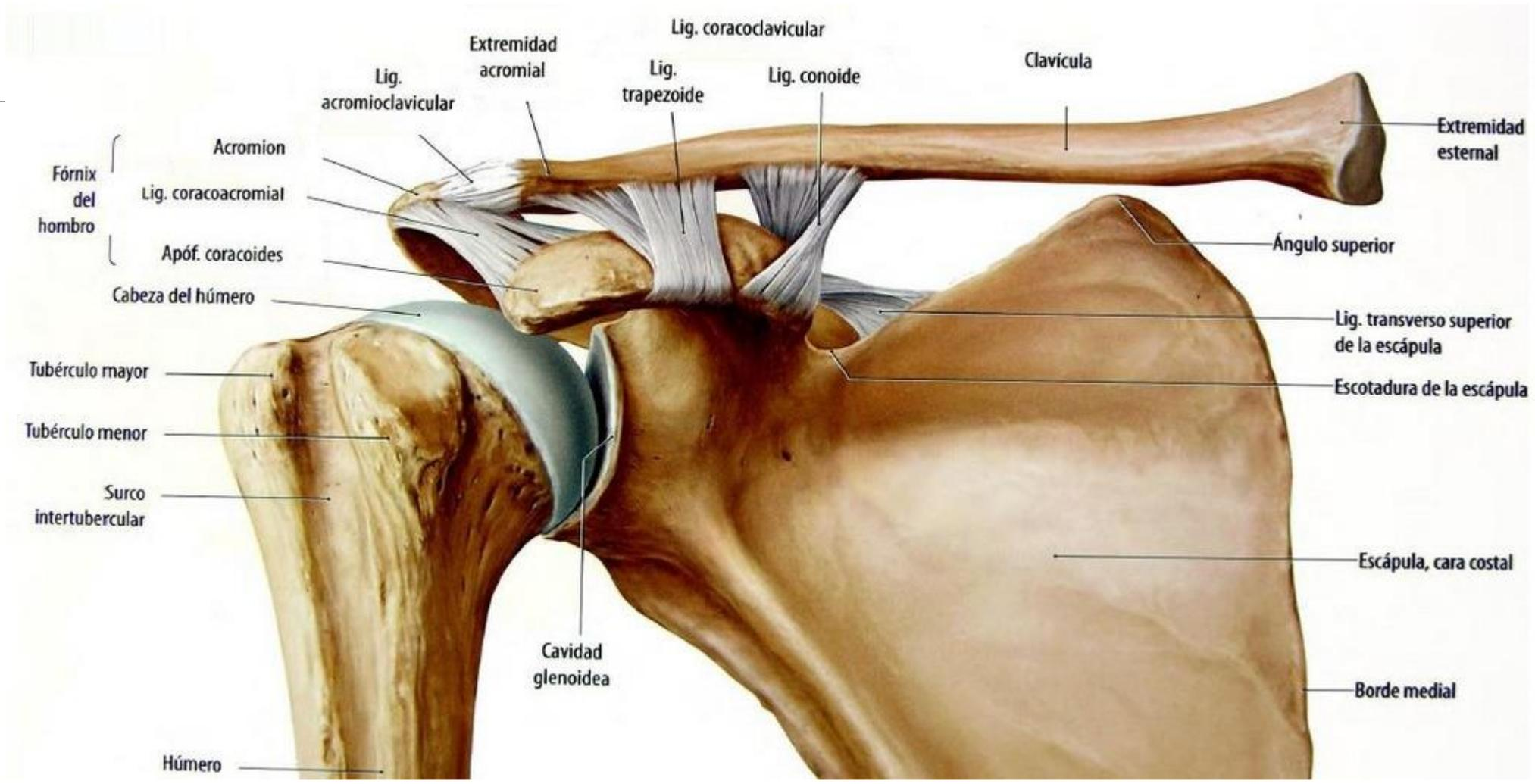

## ARTICULACIONES ACROMIOCLAVICULAR Y HOMBRO

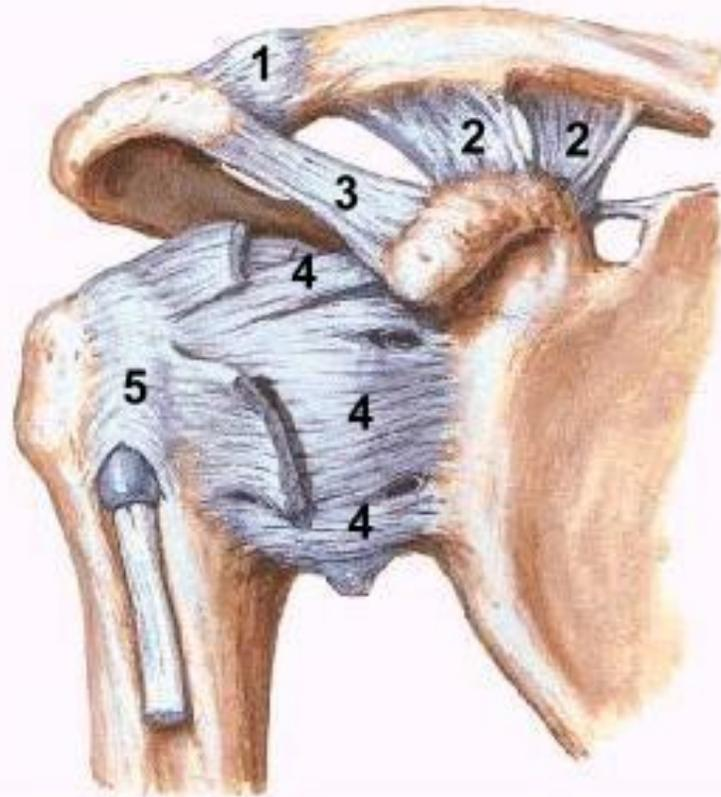

- 1.- Articulaci3n acromioclavicular y ligamentos
- 2.- Ligamento Coracoclavicular
- 3.- Arco Coracoacromial
- 4.- C3psula fibrosa articulaci3n hombro y ligamentos glenohumerales
- 5.- Ligamento transverso

**Visión anterior**

Músculo deltoídes (reflejado)

Ligamento capsular



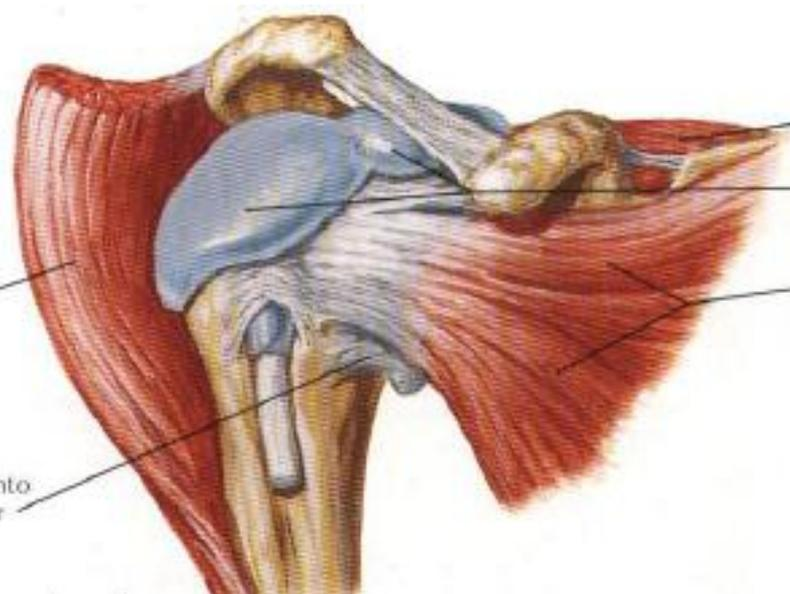

Músculo supraespinoso

Bolsa subdeltoidea fusionada con la bolsa subacromial

Músculo subescapular

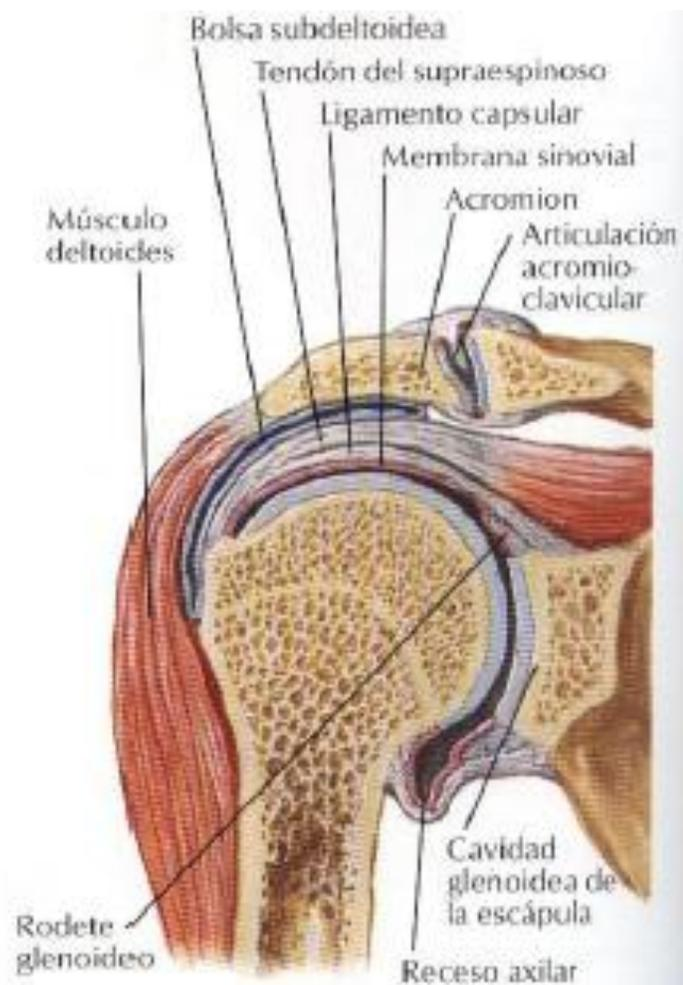

**Sección coronal a través de la articulación**





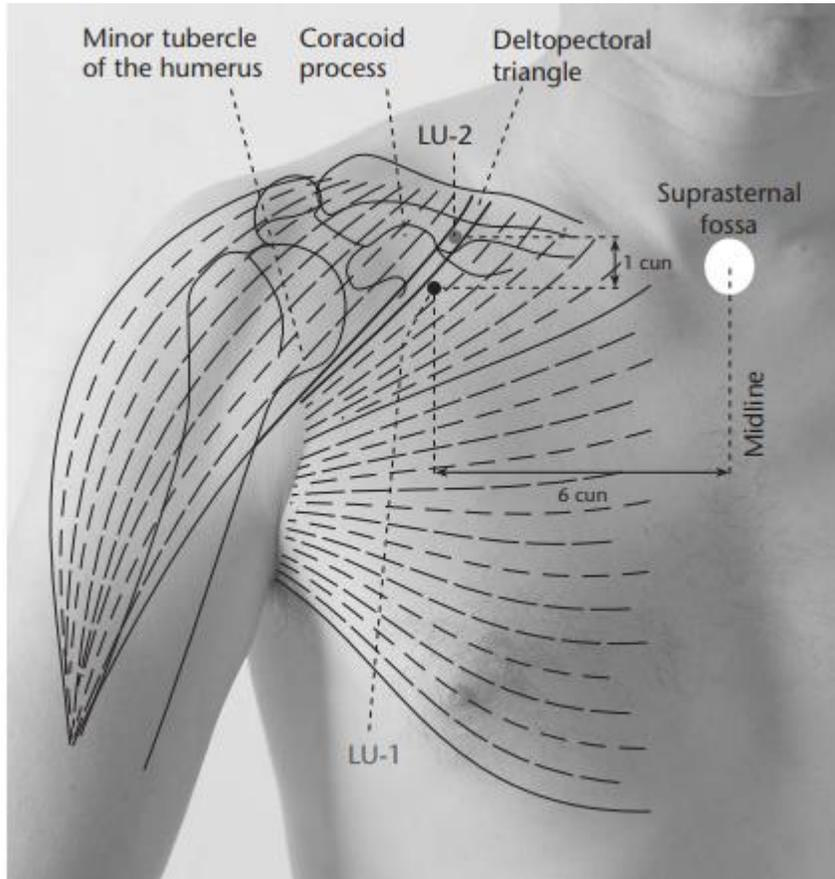

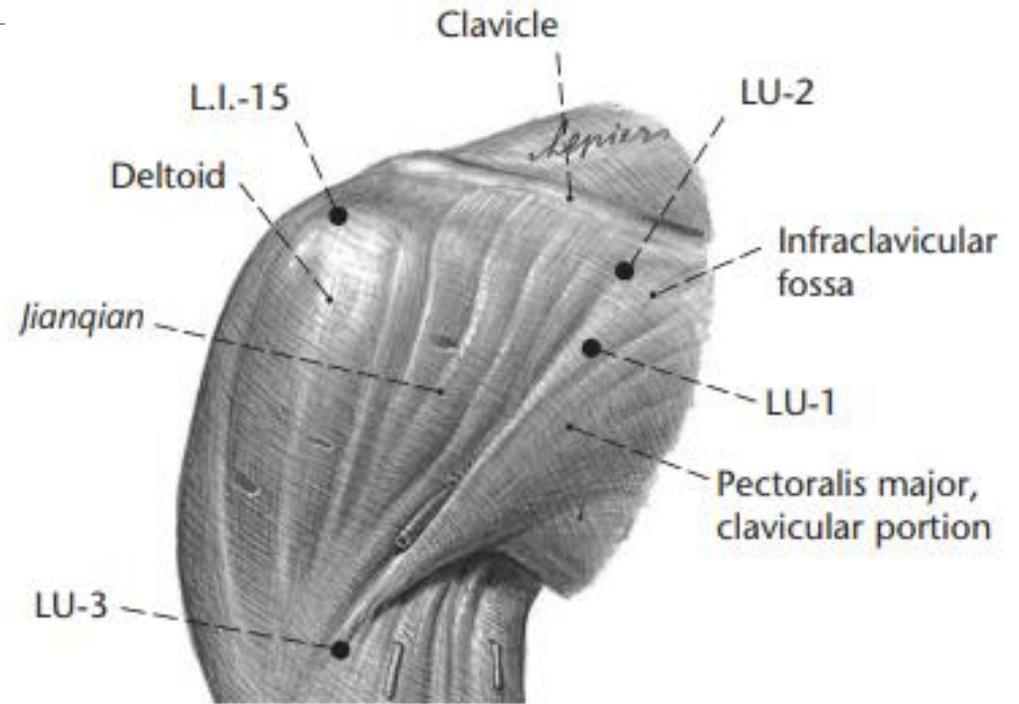

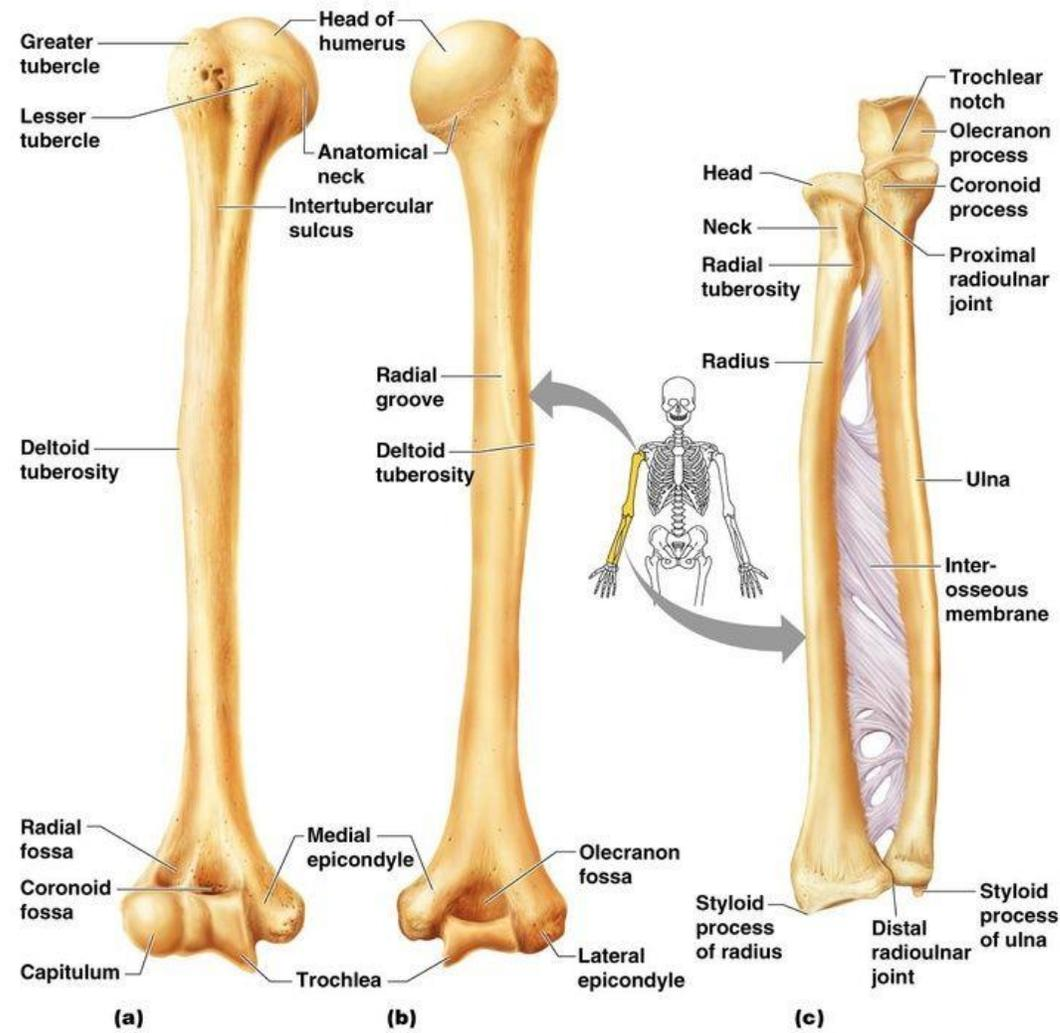

**Radio y cúbito derechos en supinación: visión anterior**



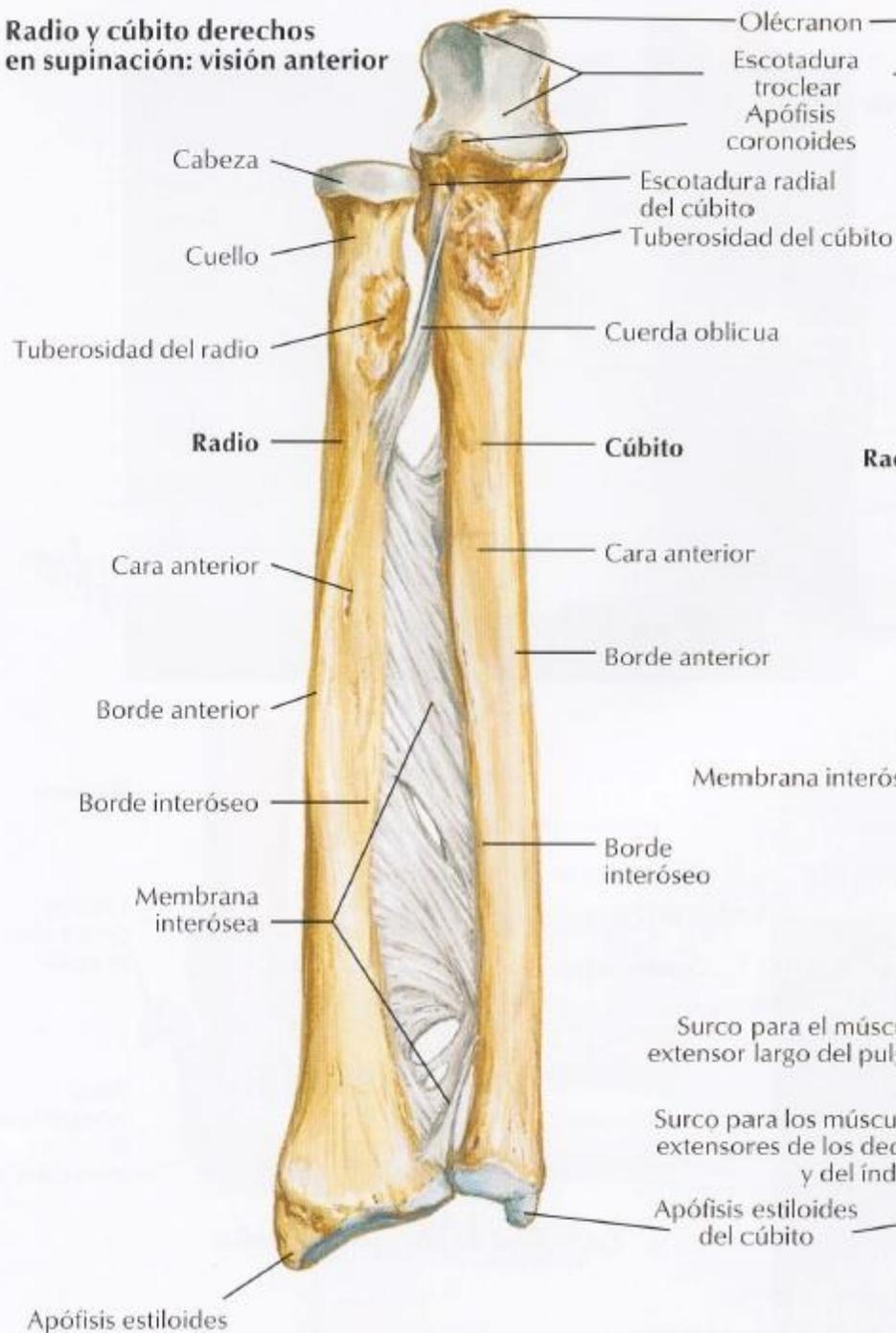

**Radio y cúbito derechos en pronación: visión anterior**



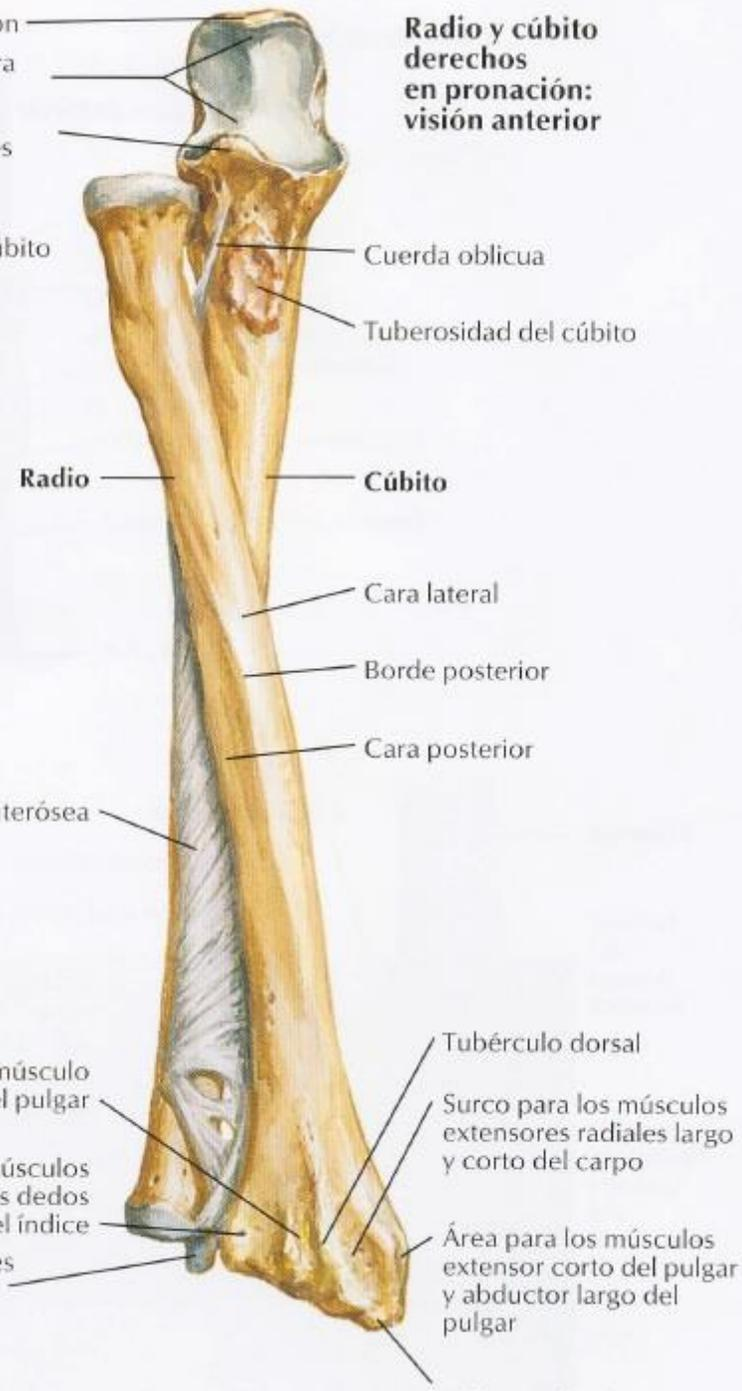

**Codo derecho**



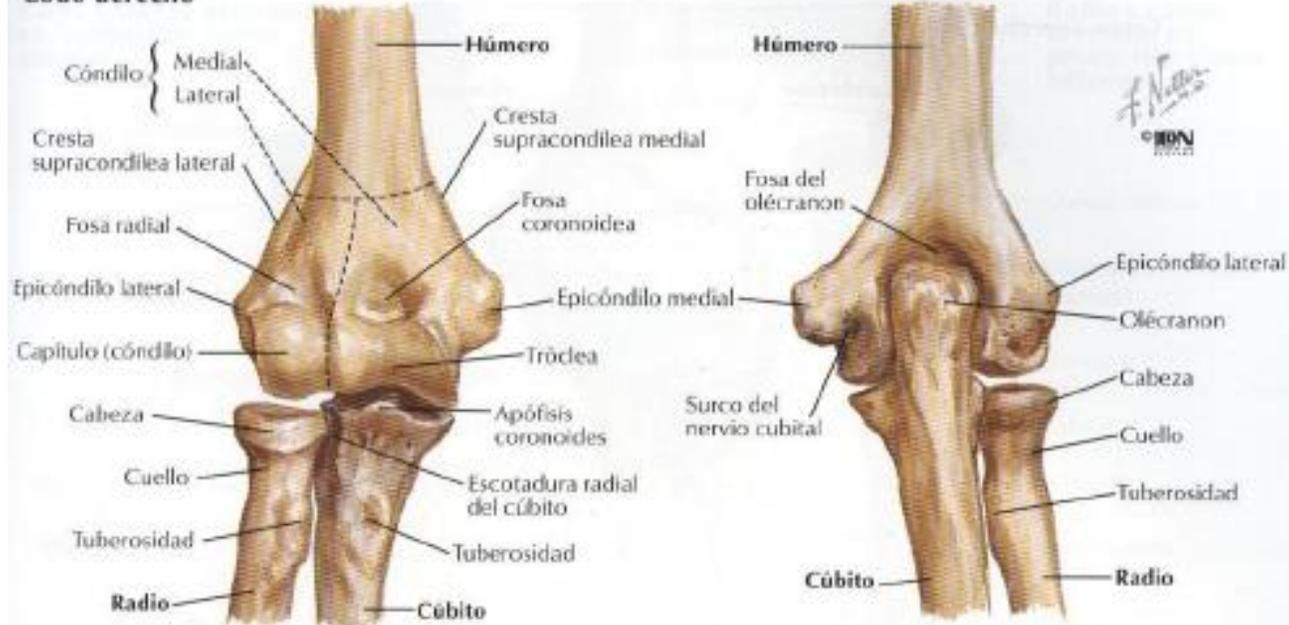

**En extensión: visión anterior**

**En extensión: visión posterior**



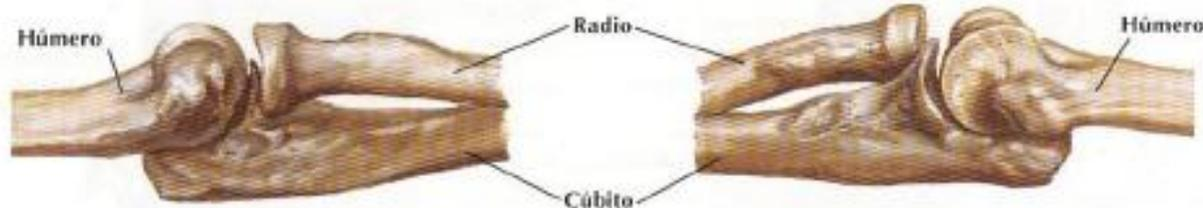

**En extensión: visión lateral**

**En extensión: visión medial**



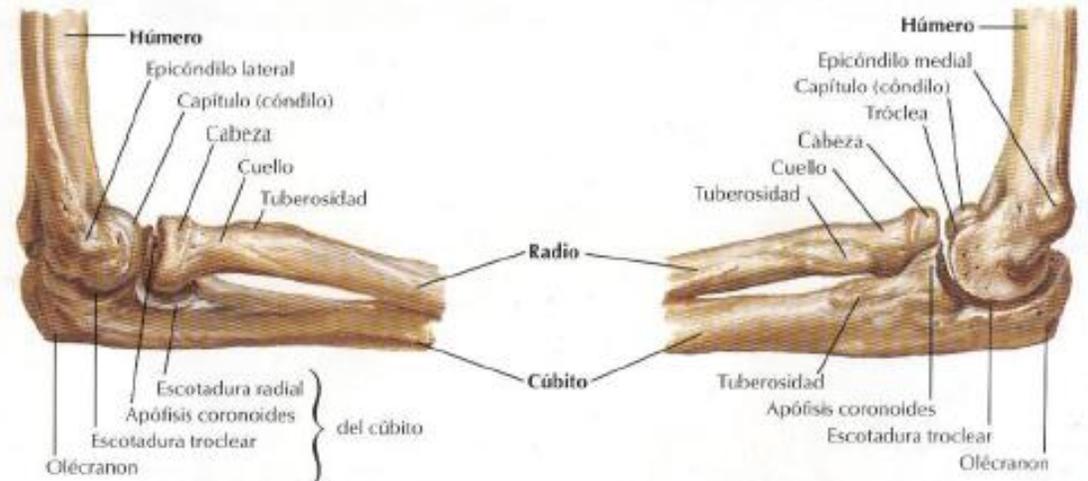

**En flexión de 90°: visión lateral**

**En flexión de 90°: visión medial**

**Codo derecho**

**Visión anterior**





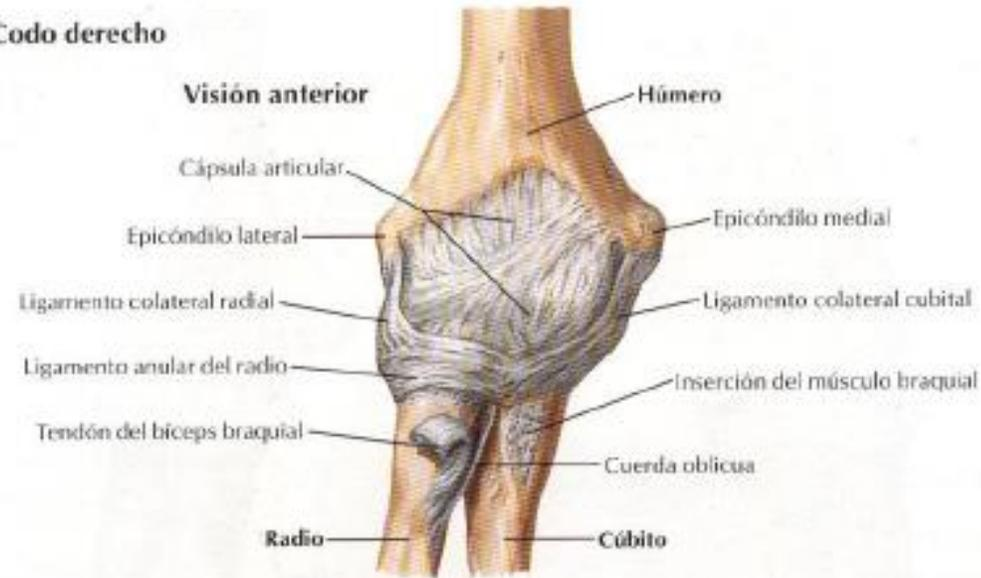

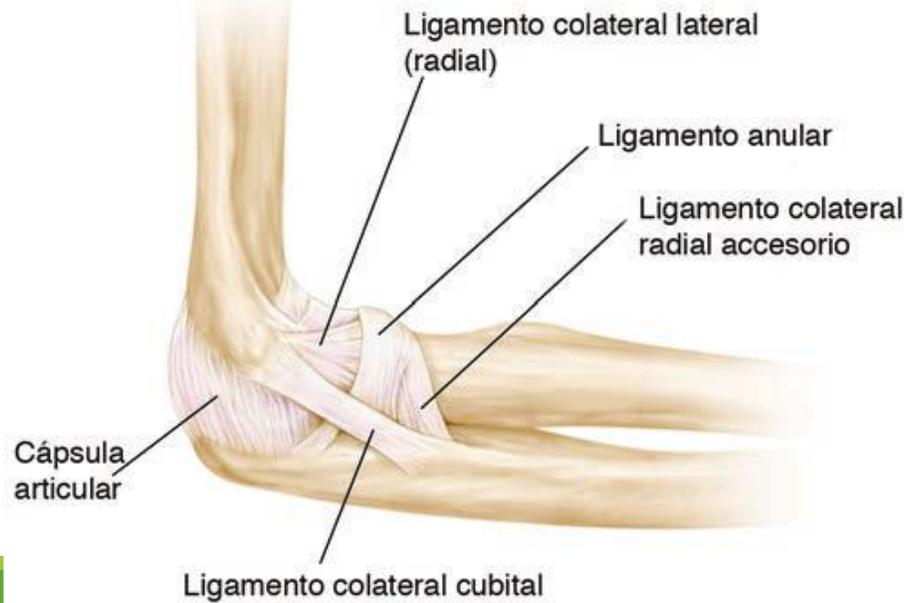

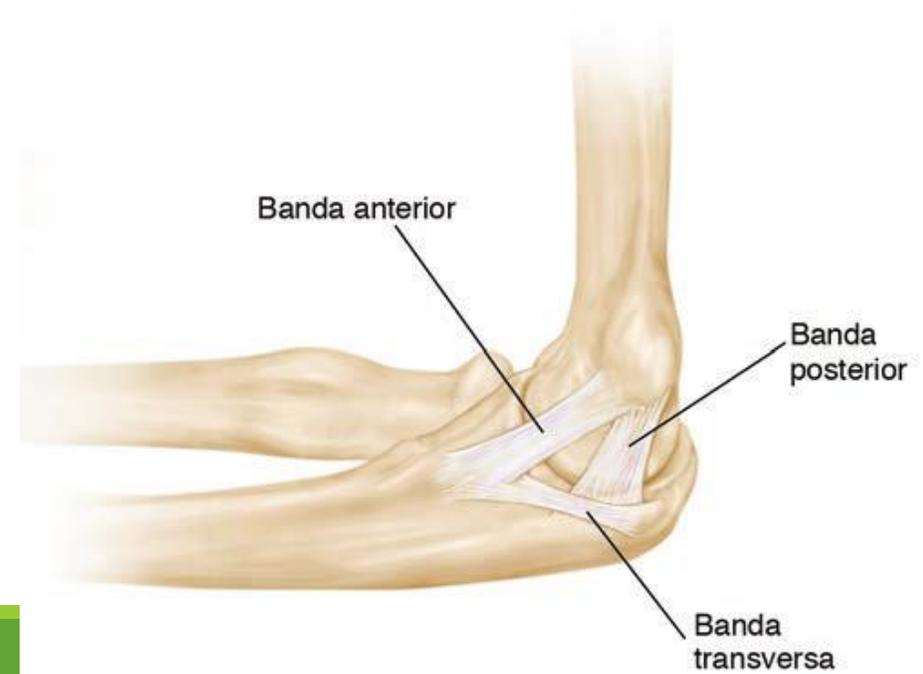

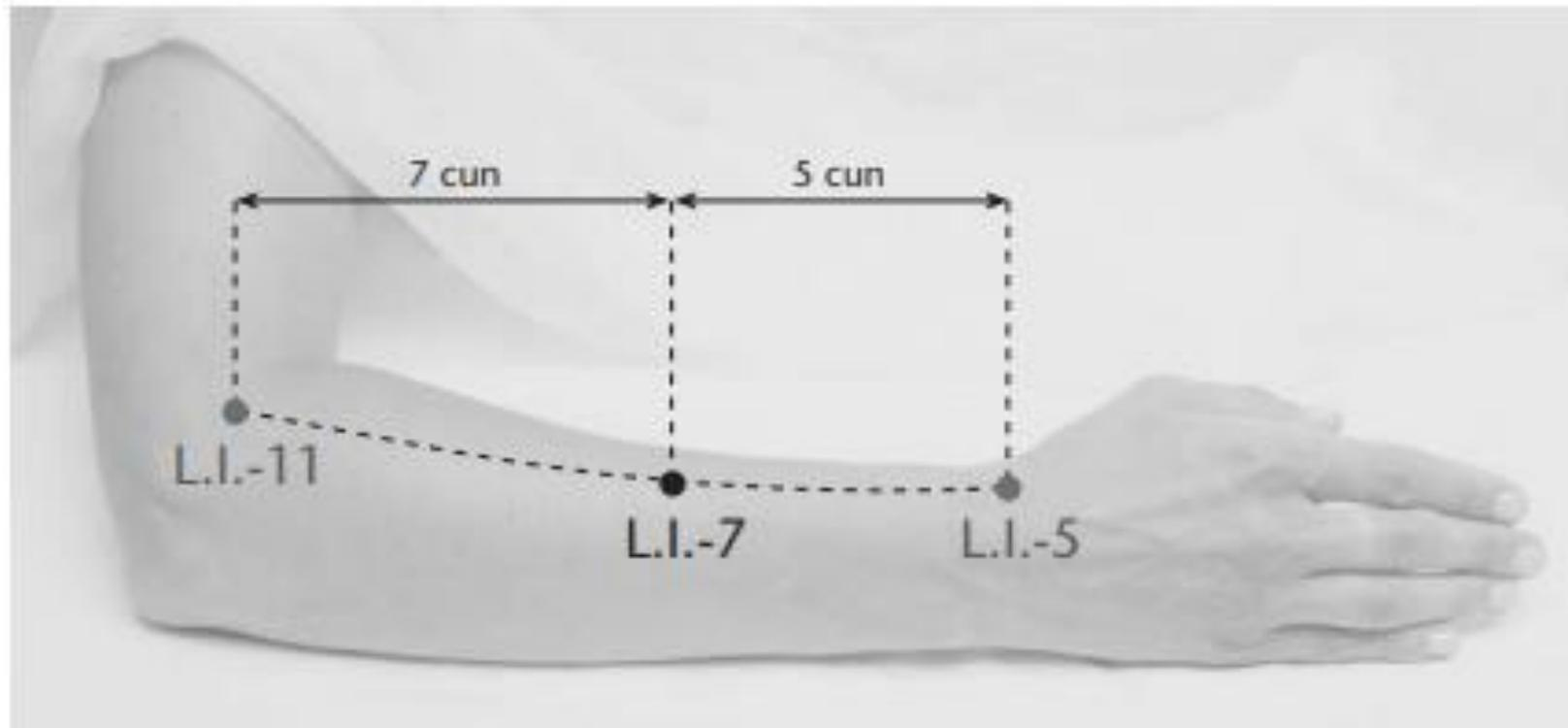

## **CARPO** VISTA ANTERIOR

### **FILA SUPERIOR o PROXIMAL**

1. Escafoides
2. Semilunar
3. Piramidal
4. Pisiforme

### **FILA INFERIOR o DISTAL**

1. Trapecio
2. Trapezoide
3. Grande
4. Ganchoso



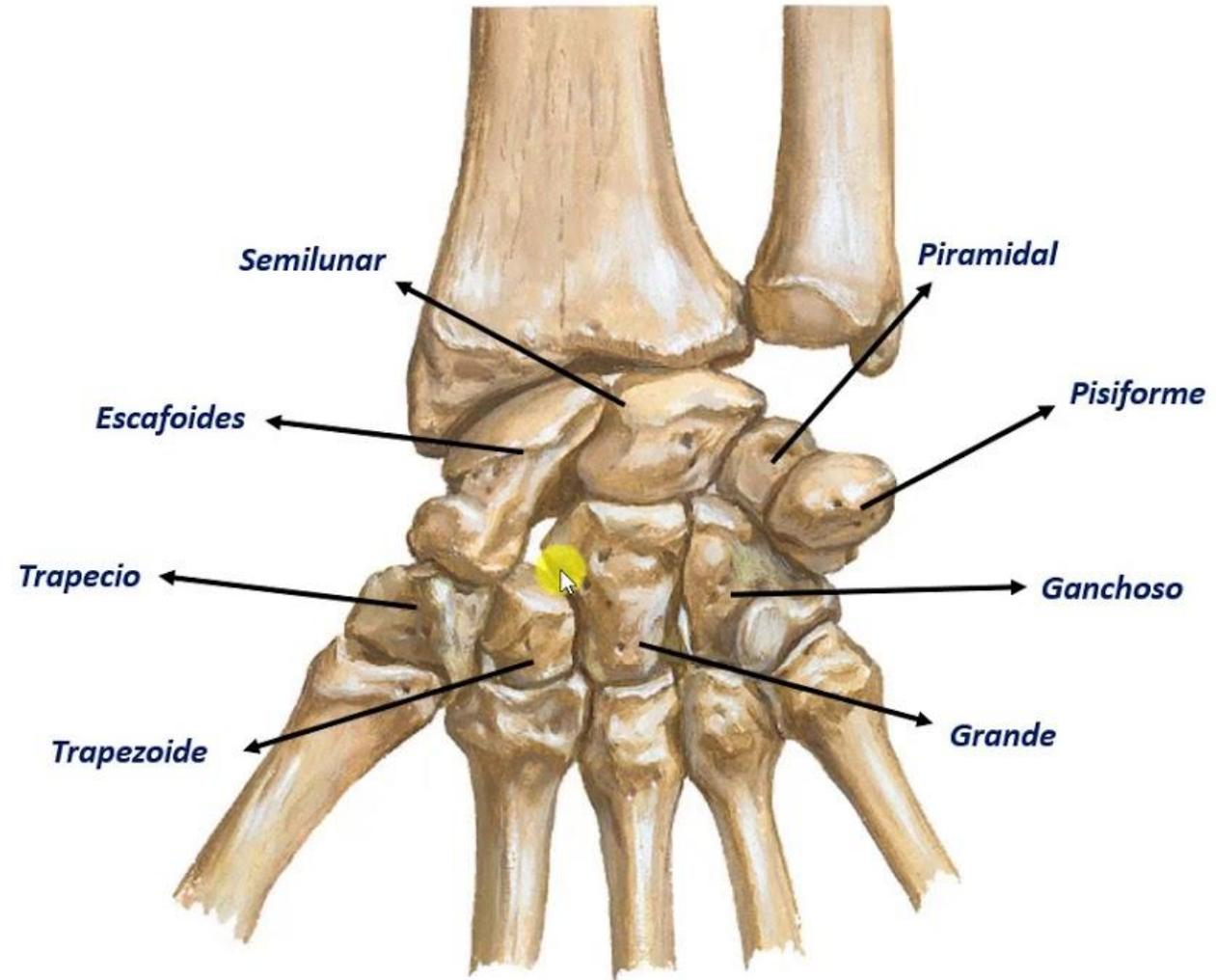

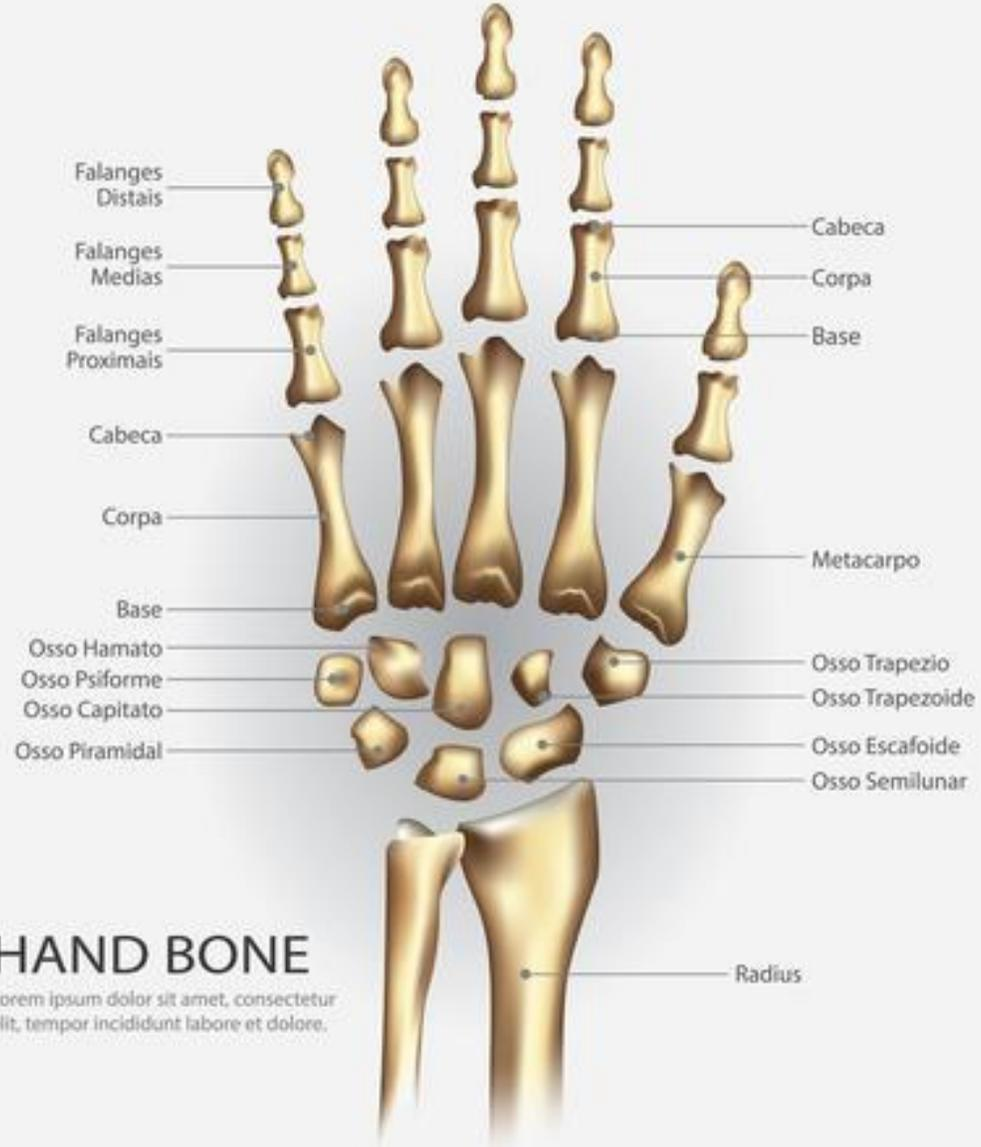

## HAND BONE

Lorem ipsum dolor sit amet, consectetur elit, tempor incididunt labore et dolore.

---

# Miología Extremidad Superior



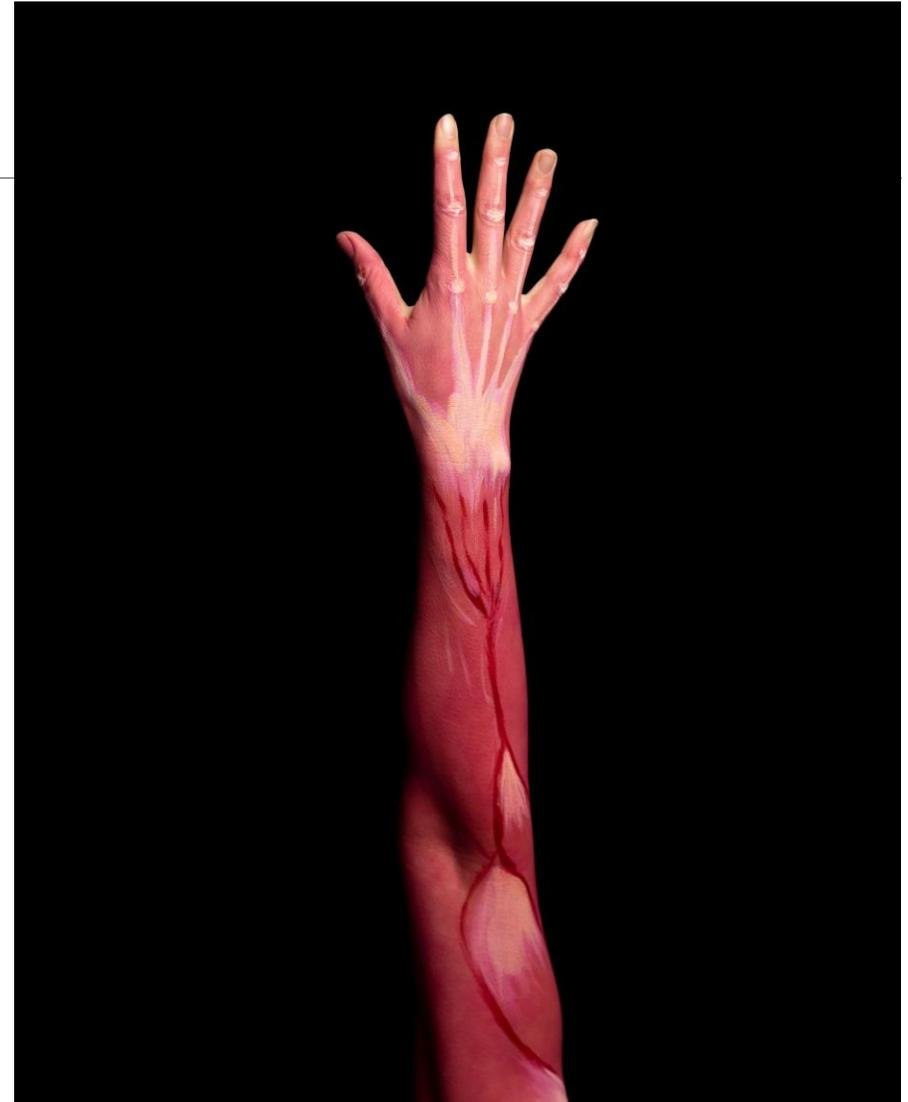

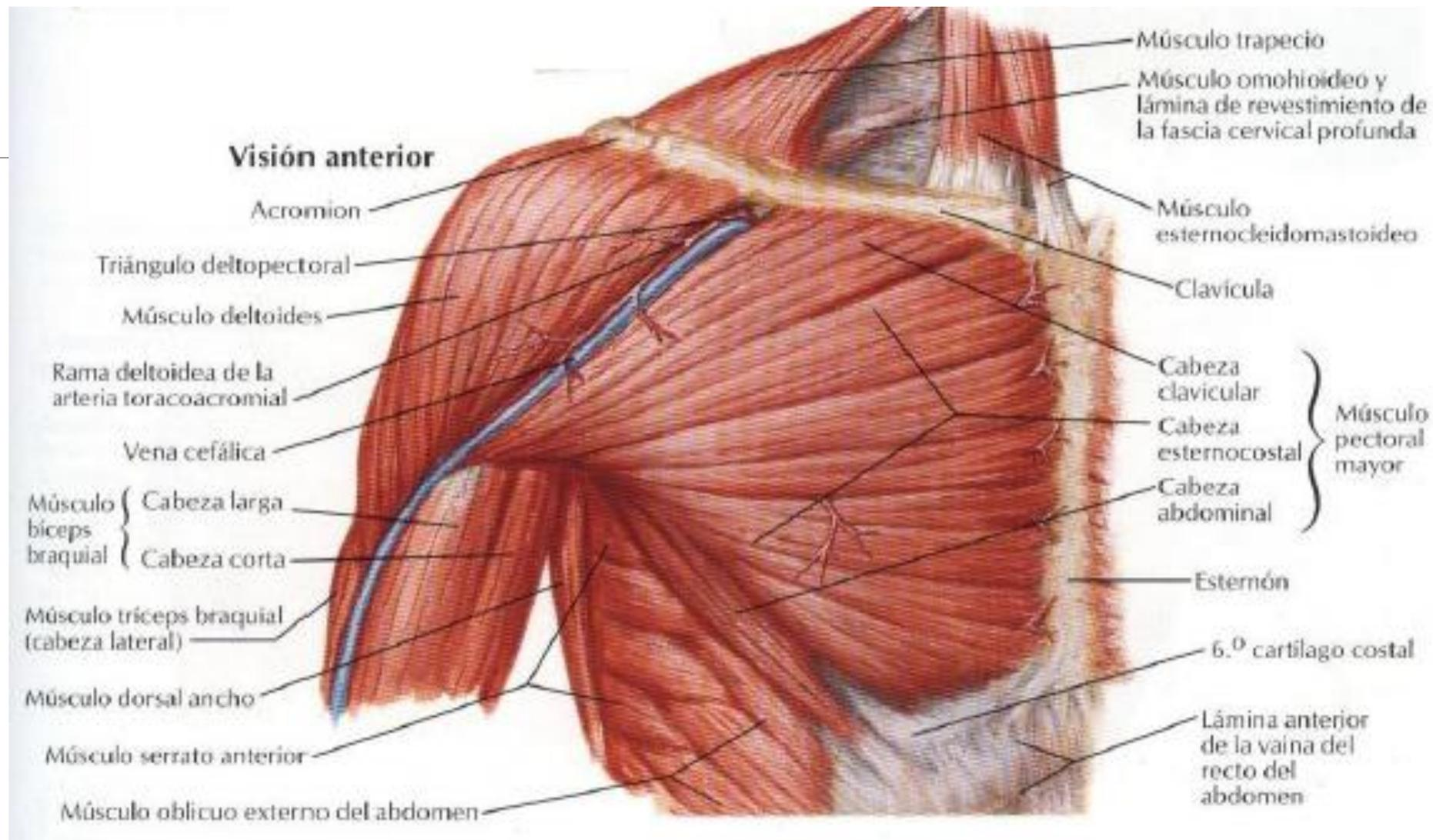

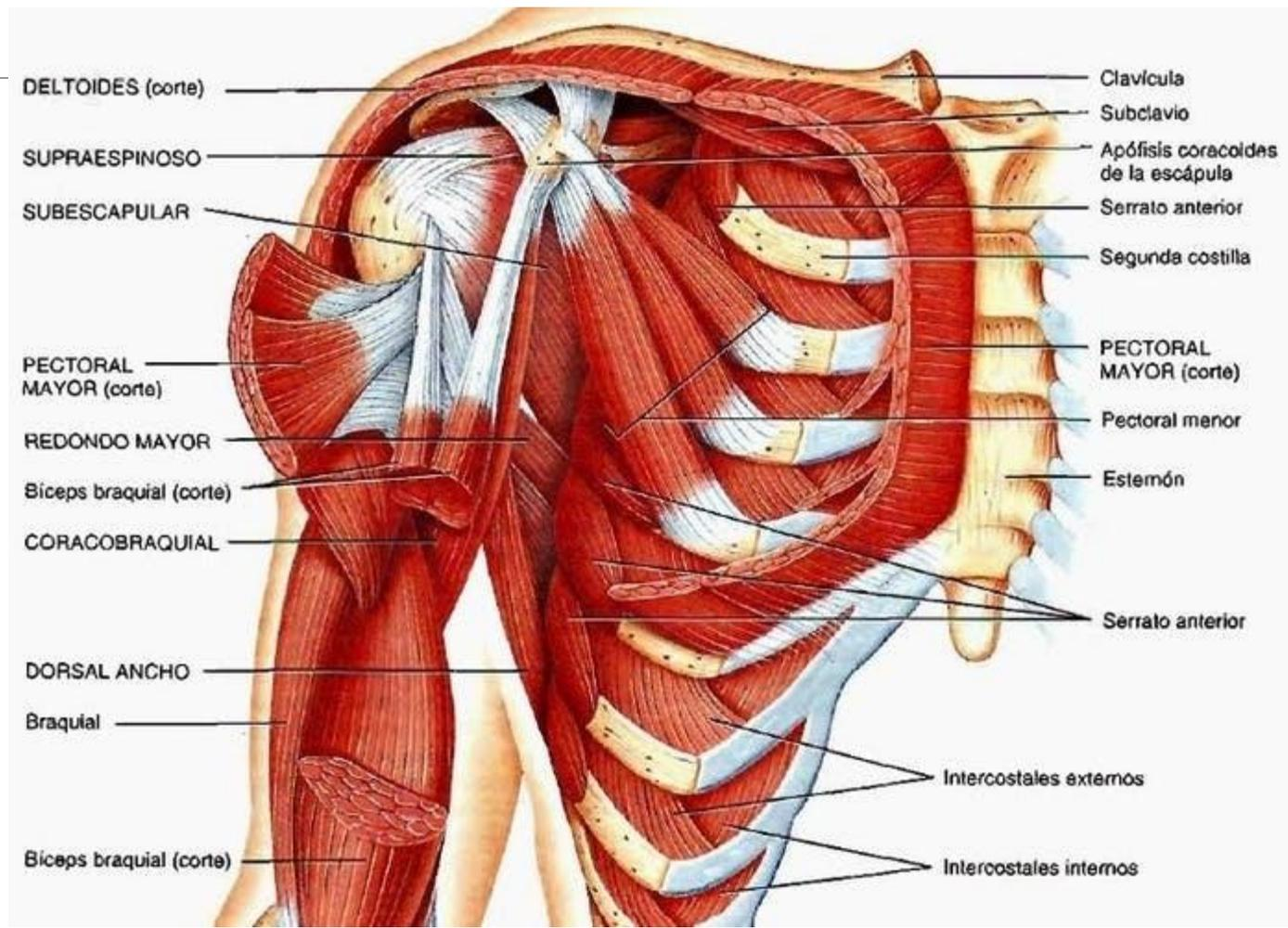

### PLANO SUPERFICIAL



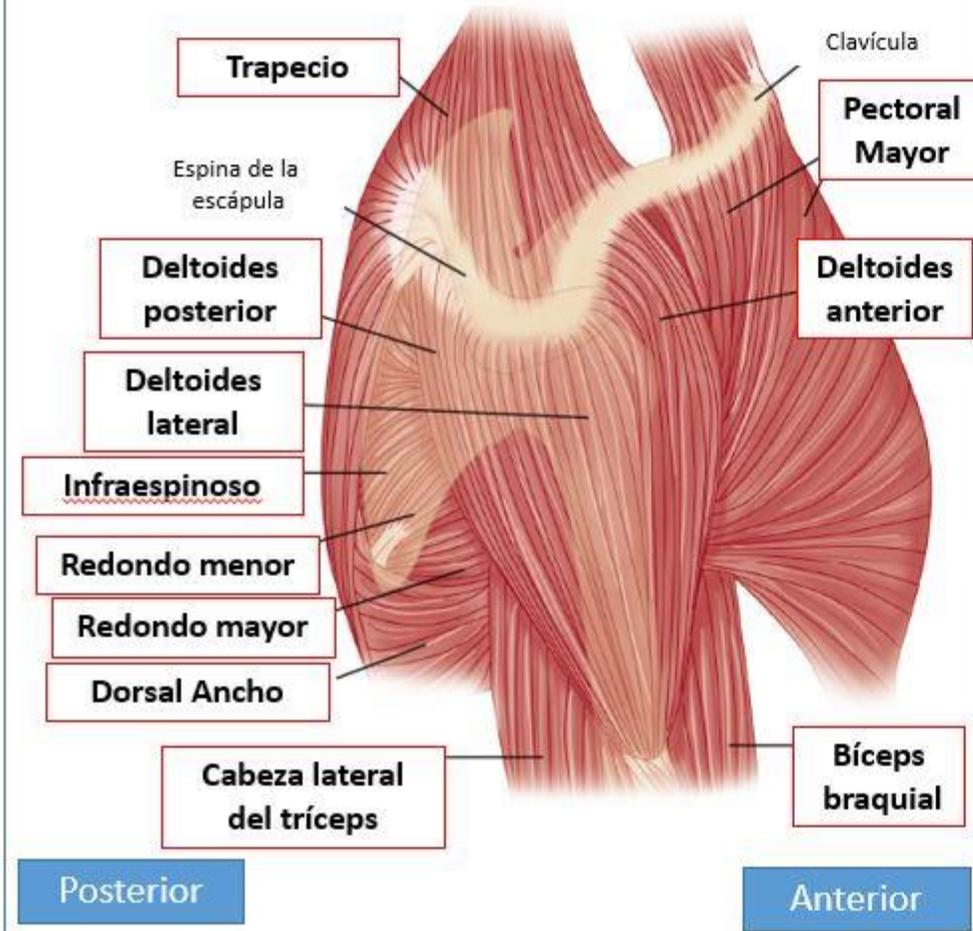

### PLANO PROFUNDO





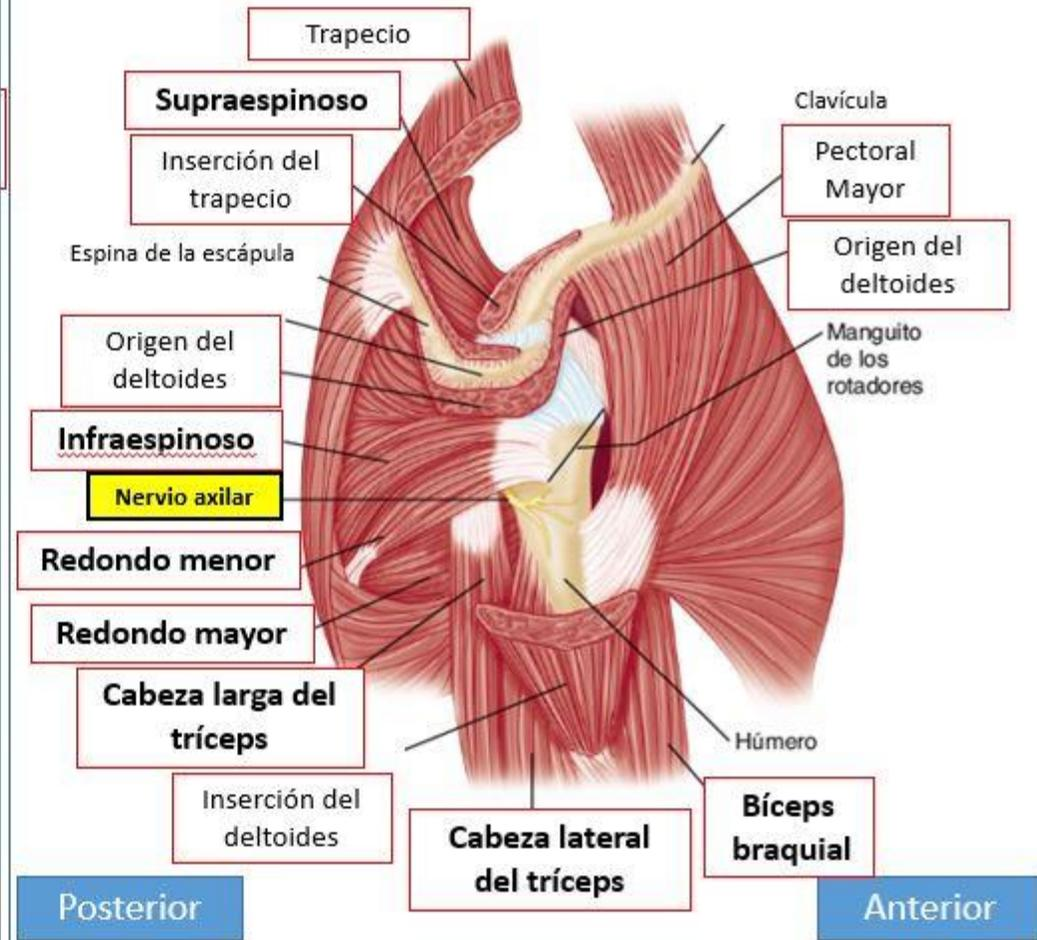

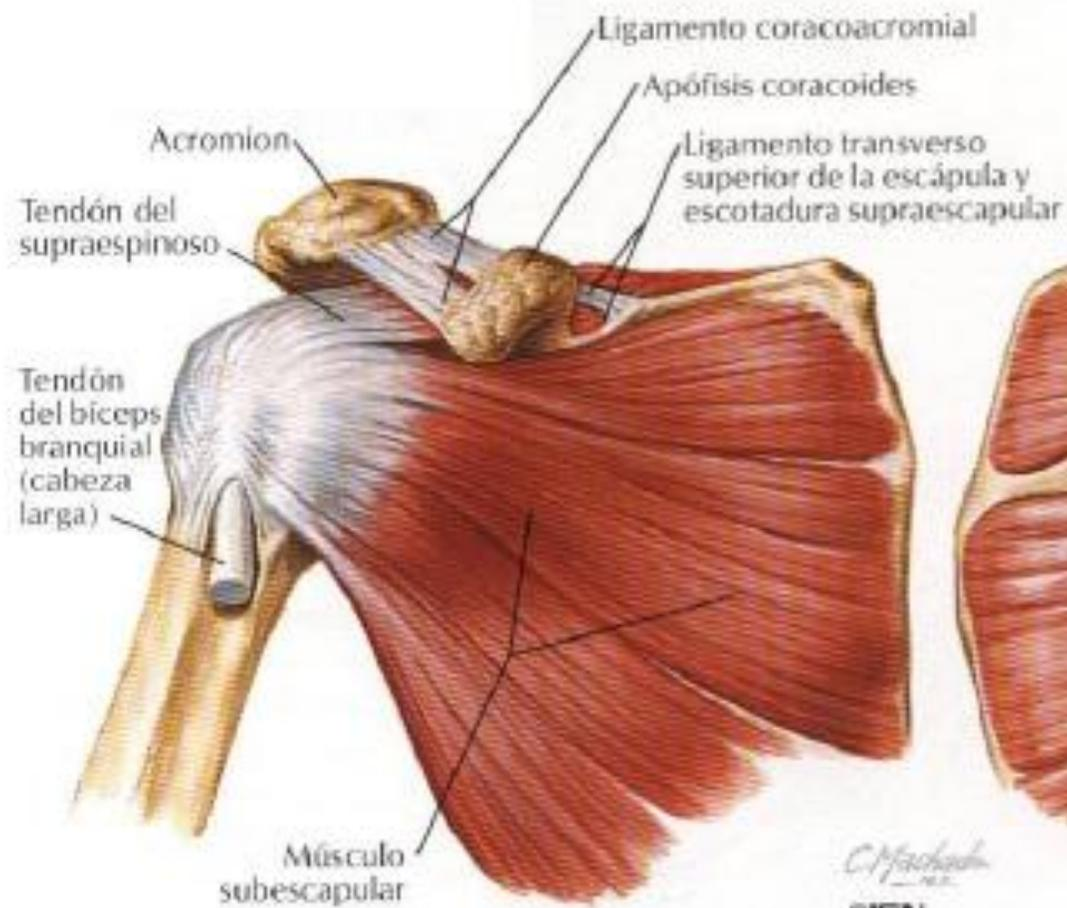

**Visión anterior**

*C. Machado*  
 © IEN  
 2002



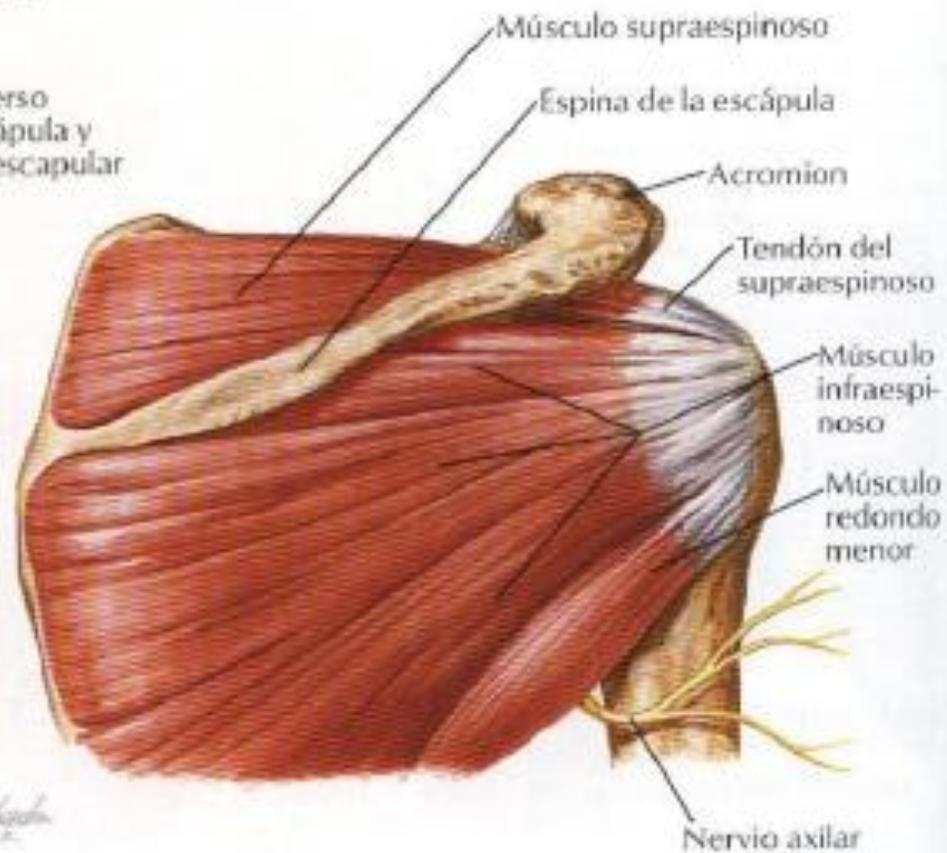

**Visión posterior**



## Visión posterior

Ligamento transverso superior y escotadura supraescapular

Músculo supraespinoso (cortado)

Espina de la escápula

Músculo infraespinoso (cortado)

Espacio triangular con arteria circunfleja de la escápula profunda al espacio

Músculo redondo mayor

Arteria y nervio supraescapulares

Acromion

Tendón del infraespinoso (reflejado)

Cápsula articular del hombro

Músculo deltoides (reflejado)

Músculo redondo menor

Espacio cuadrangular que da paso al nervio axilar y la arteria circunfleja humeral posterior

Nervio cutáneo braquial lateral superior

Arteria braquial profunda y Nervio radial visibles entre Cabeza lateral y Cabeza corta del músculo tríceps braquial

### Visión anterior



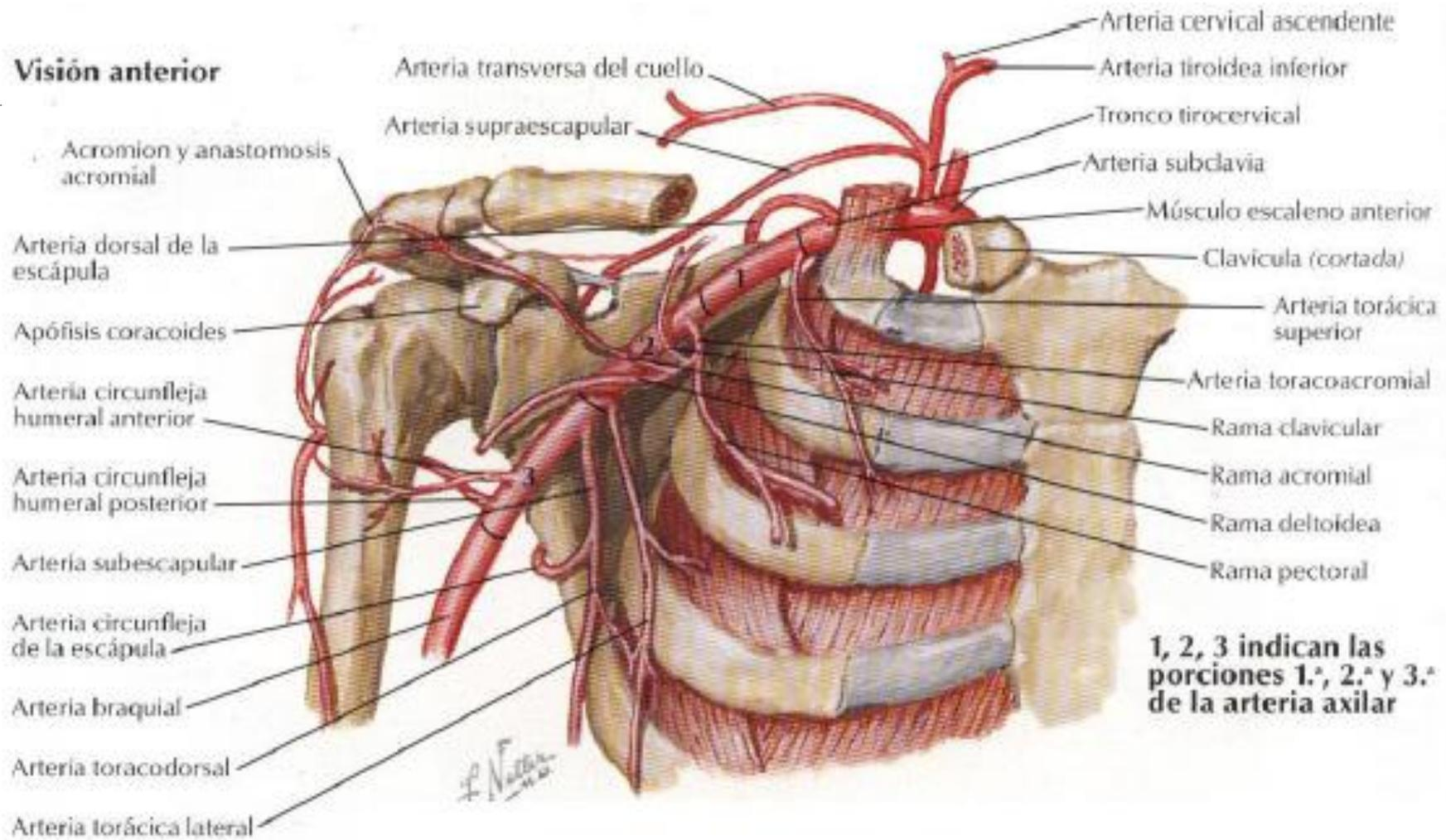

1, 2, 3 indican las porciones 1.ª, 2.ª y 3.ª de la arteria axilar







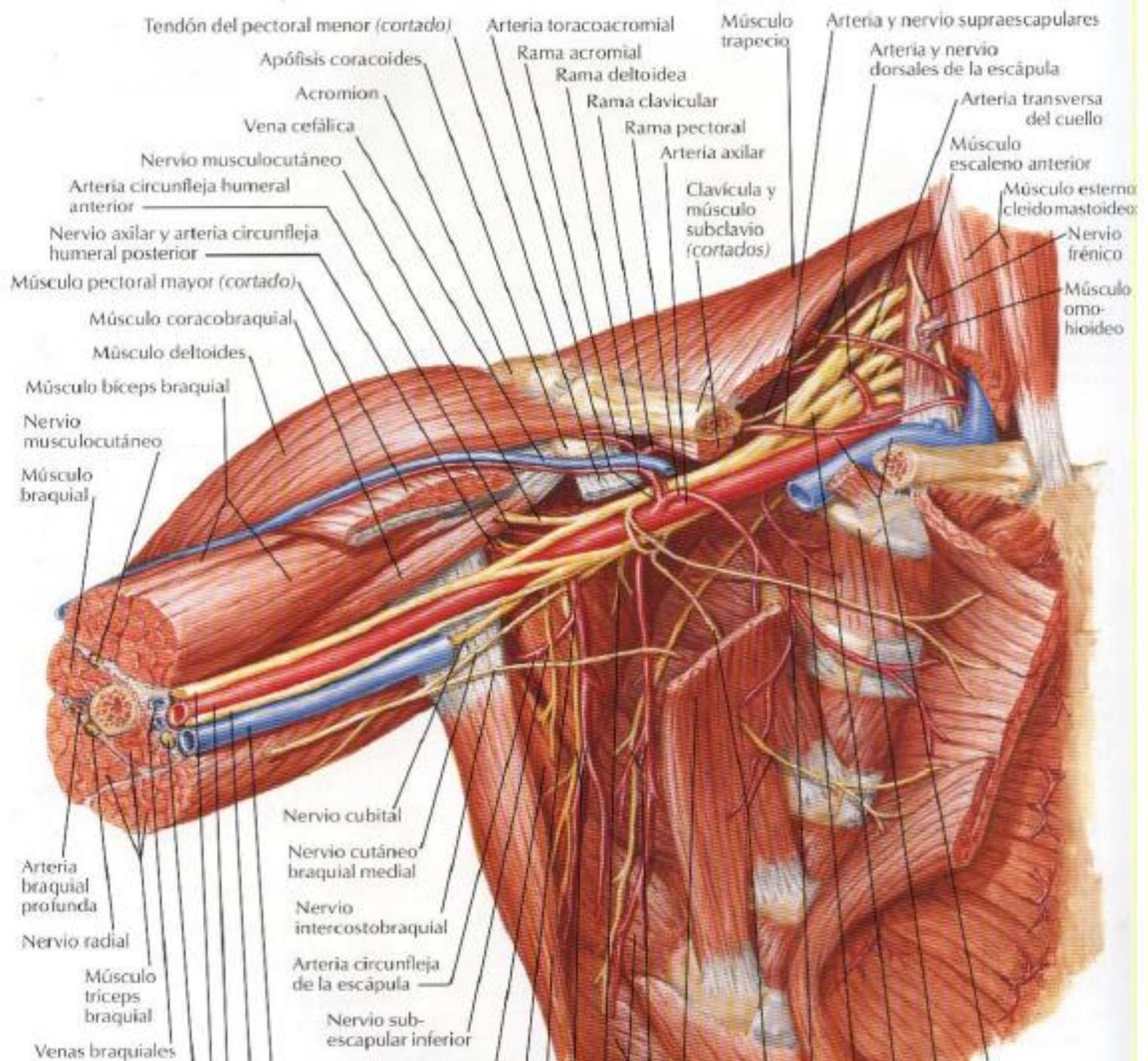

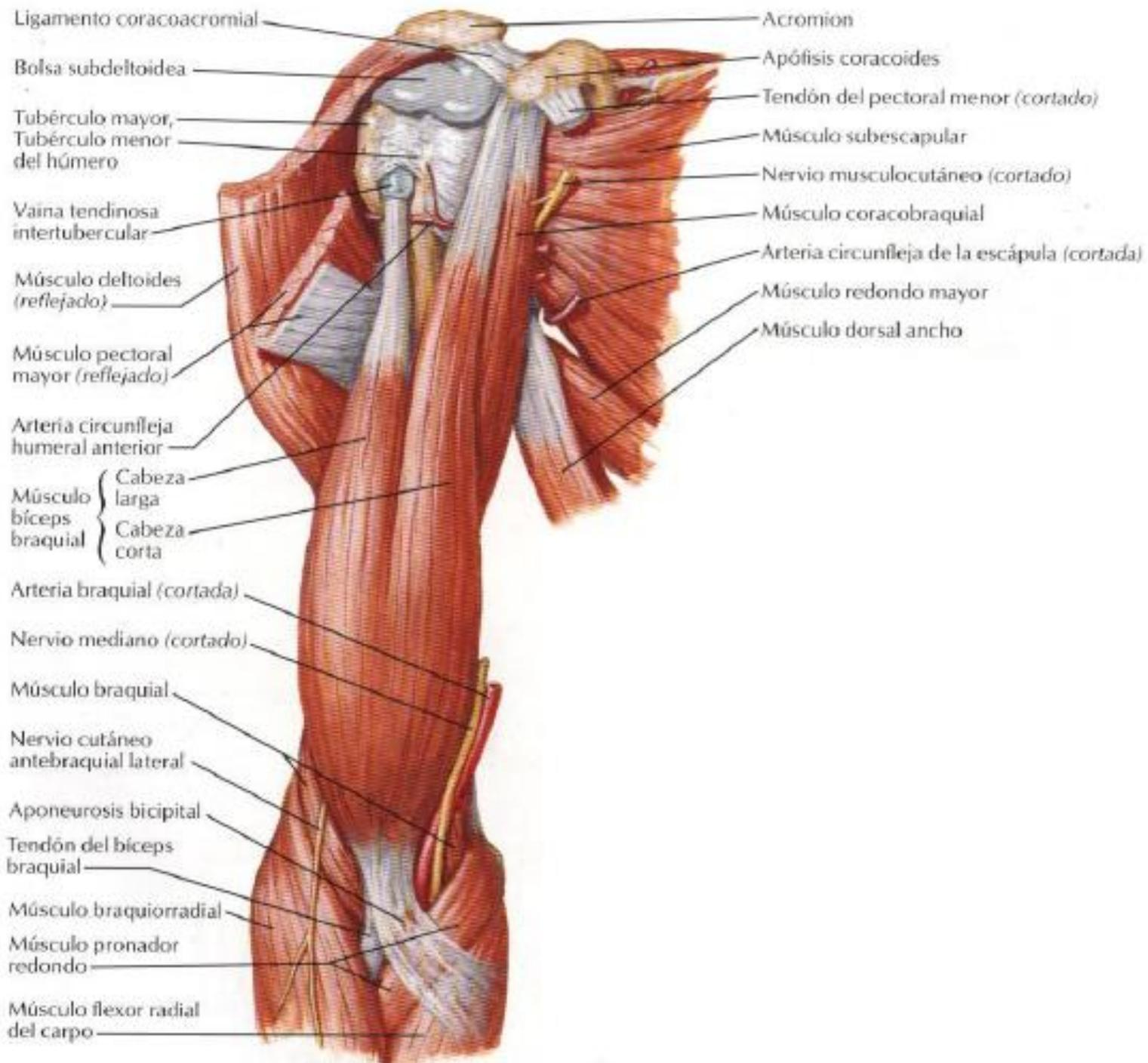

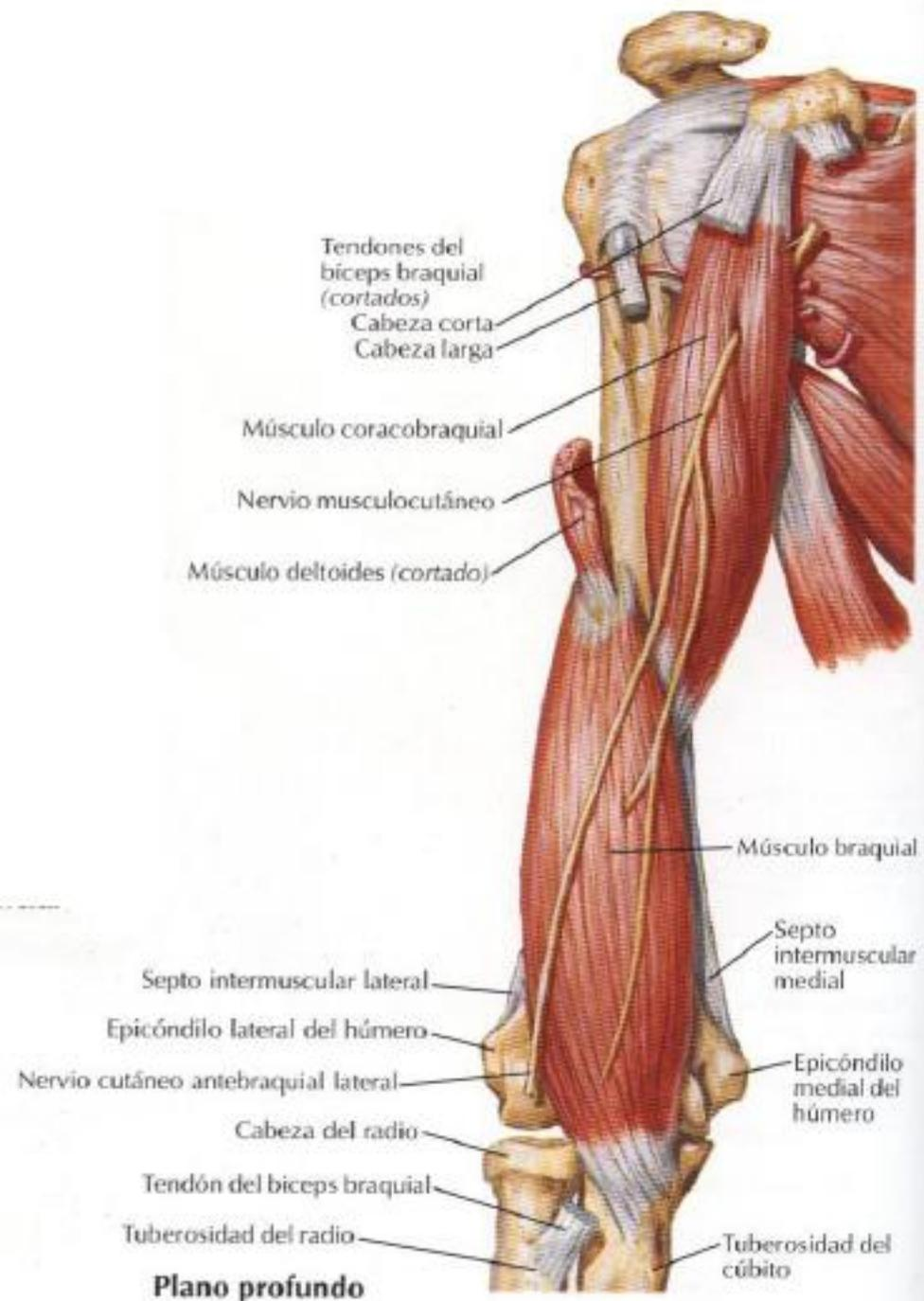

### Posterior Superficial



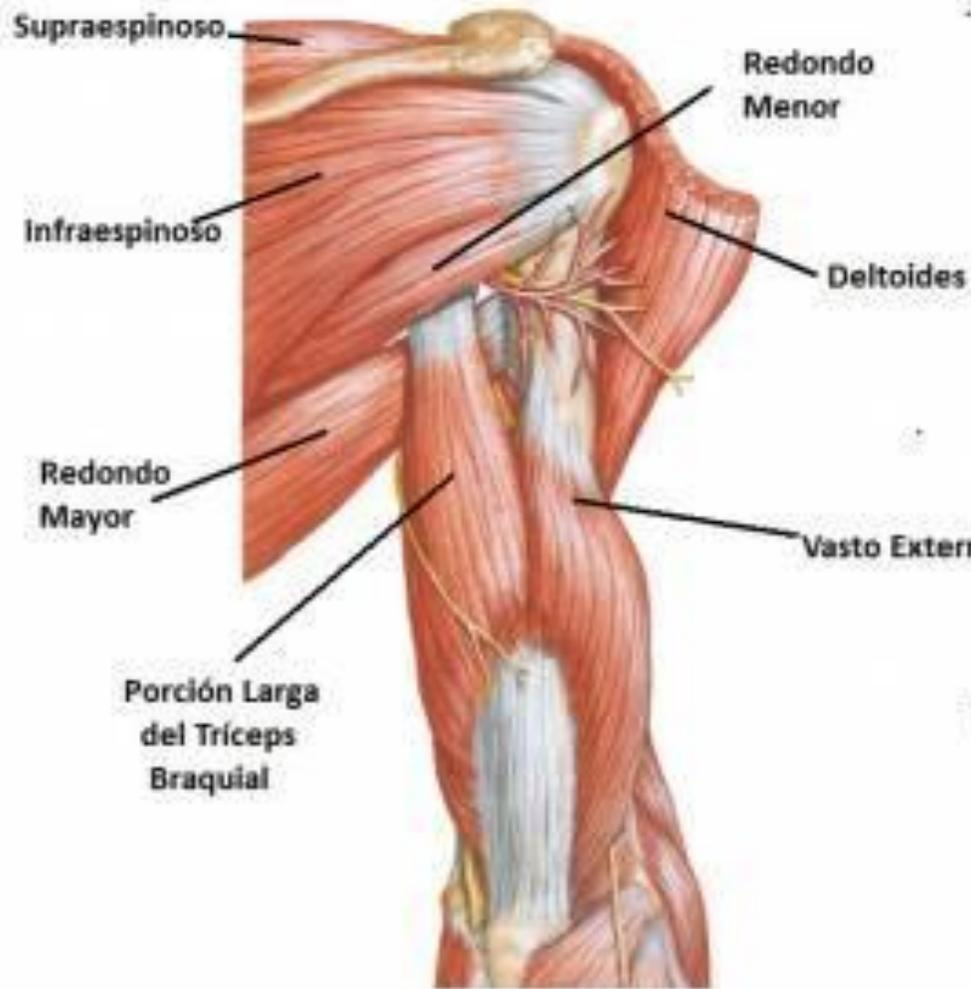

### Posterior Profunda



